

ЭСТЕТИКА В СТОМАТОЛОГИИ

Эстетика улыбки



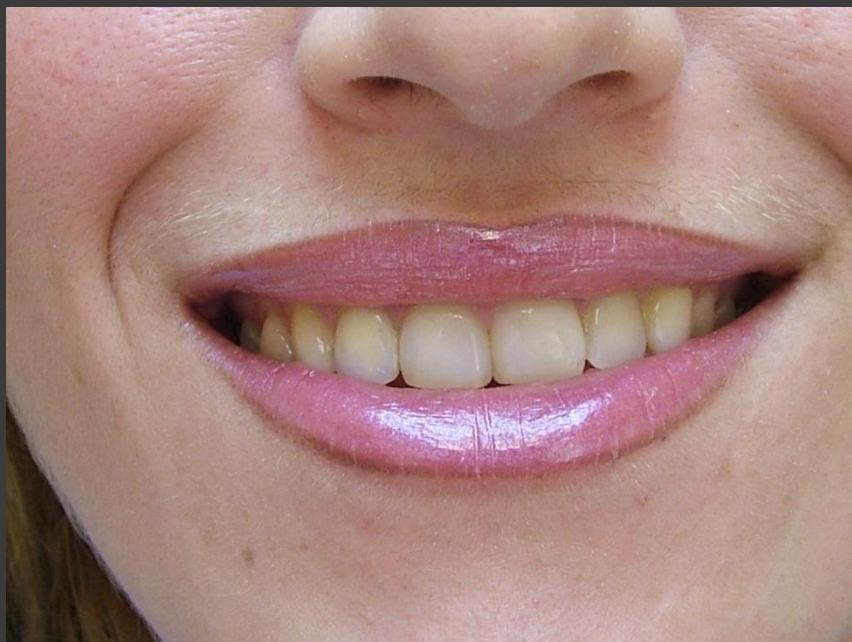

- Состояние красной каймы губ
- Линия улыбки
- Состояние краевого пародонта
- Уровень гигиены полости рта
- Положение зубов в зубном ряду
- Форма зубов
- Цвет зубов

Красная кайма губ



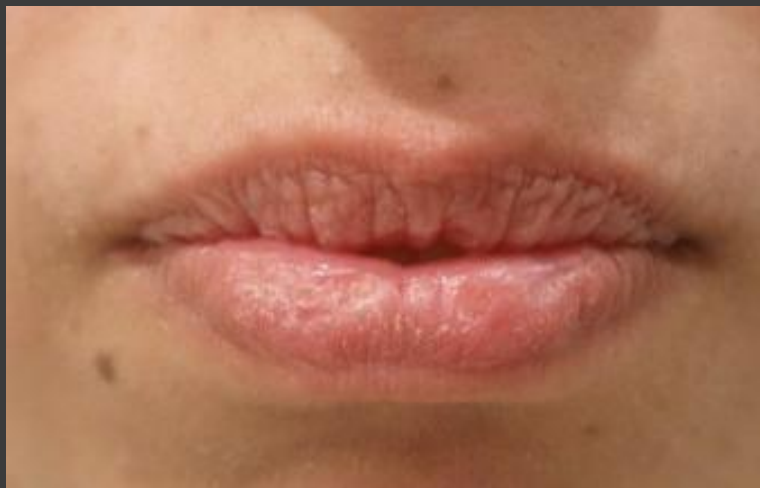

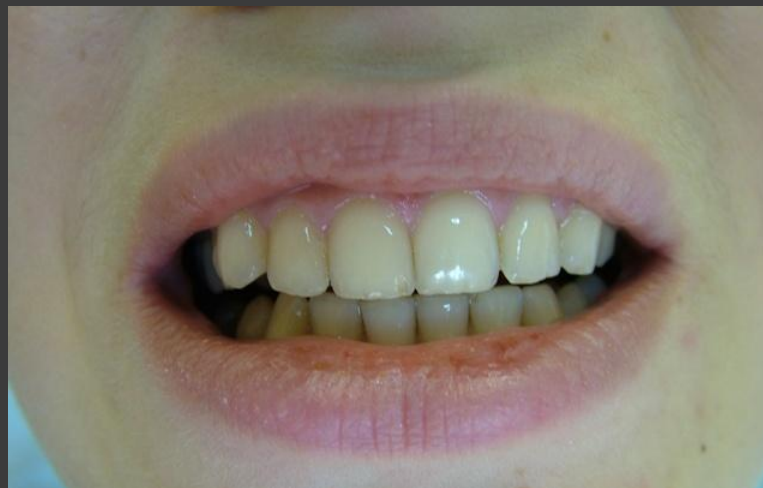

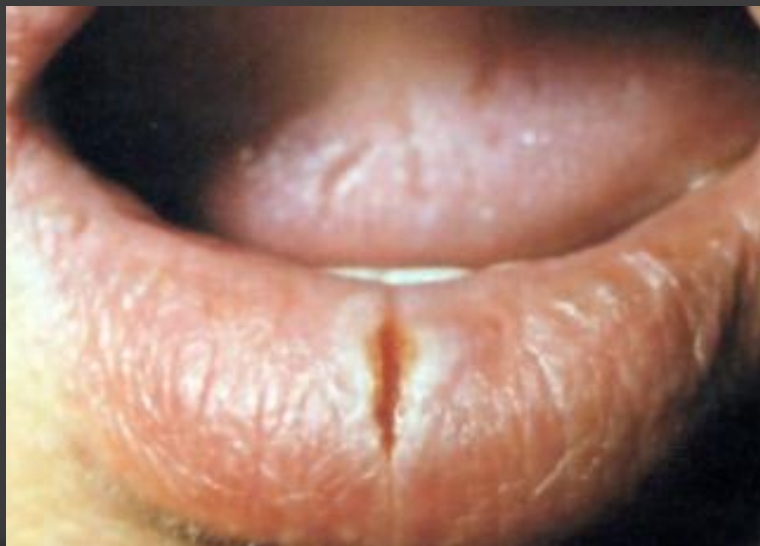

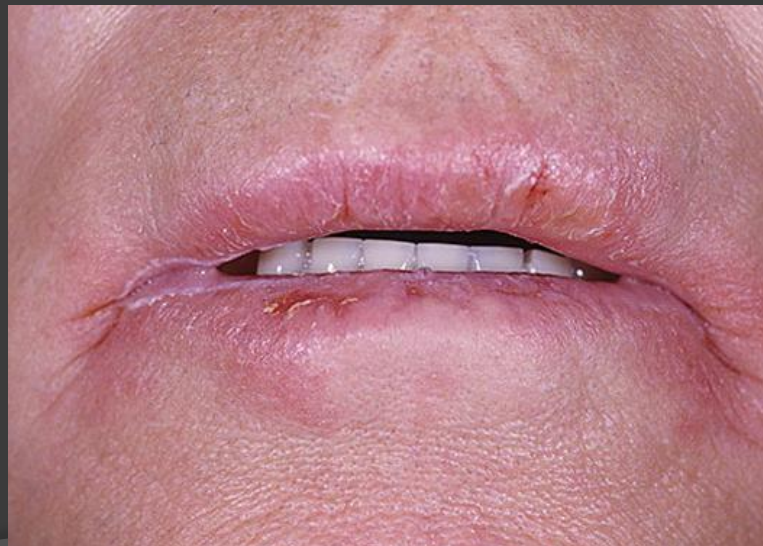

Линия улыбки



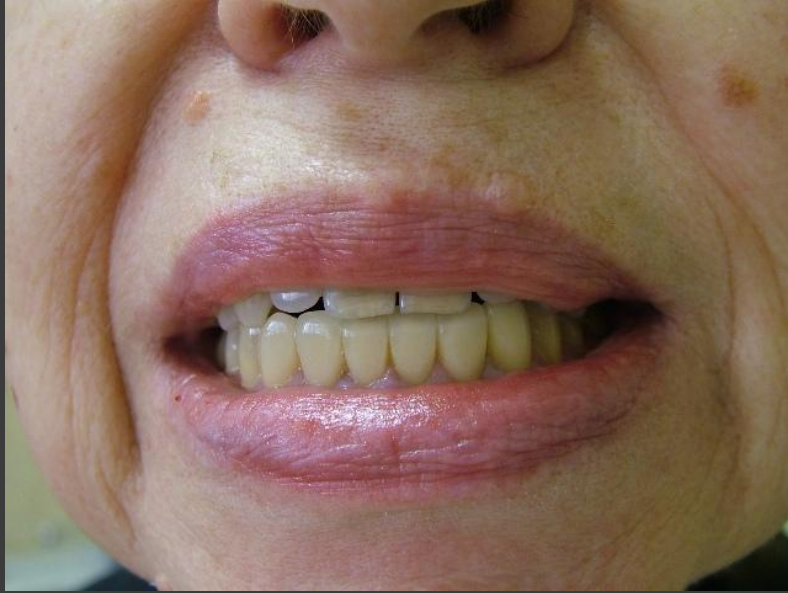

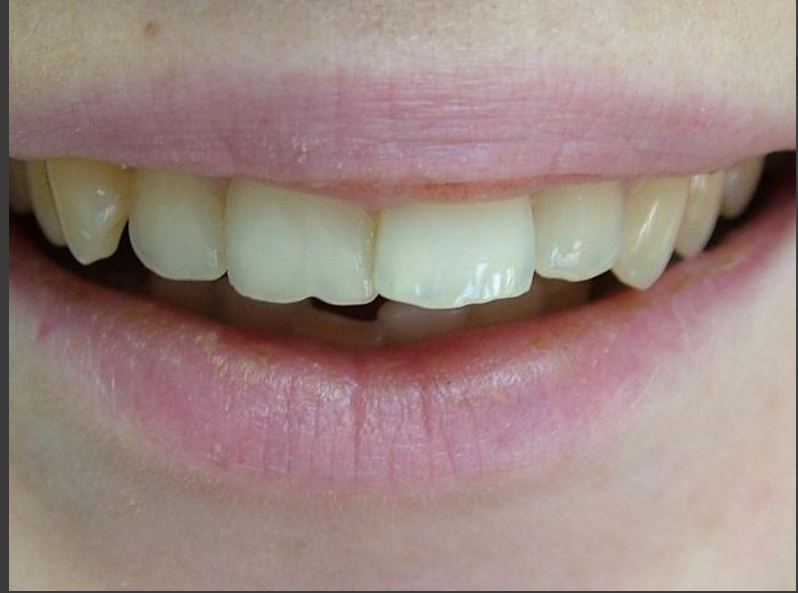

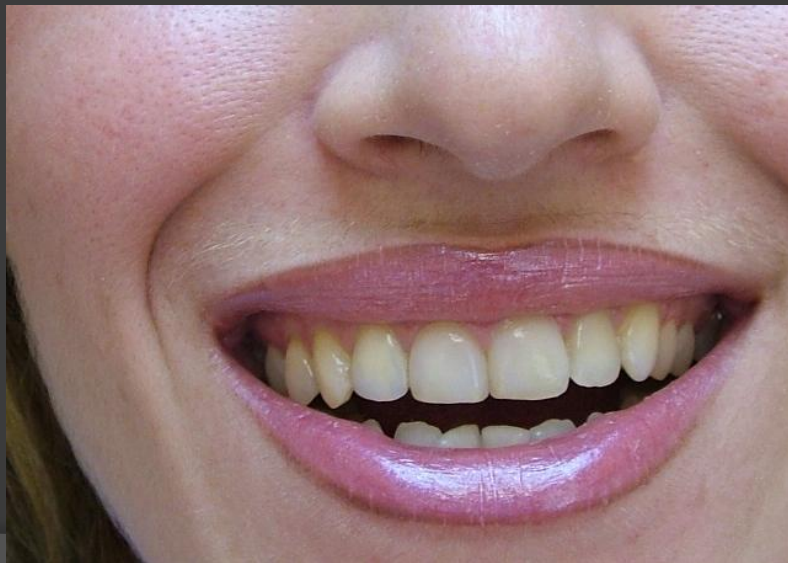

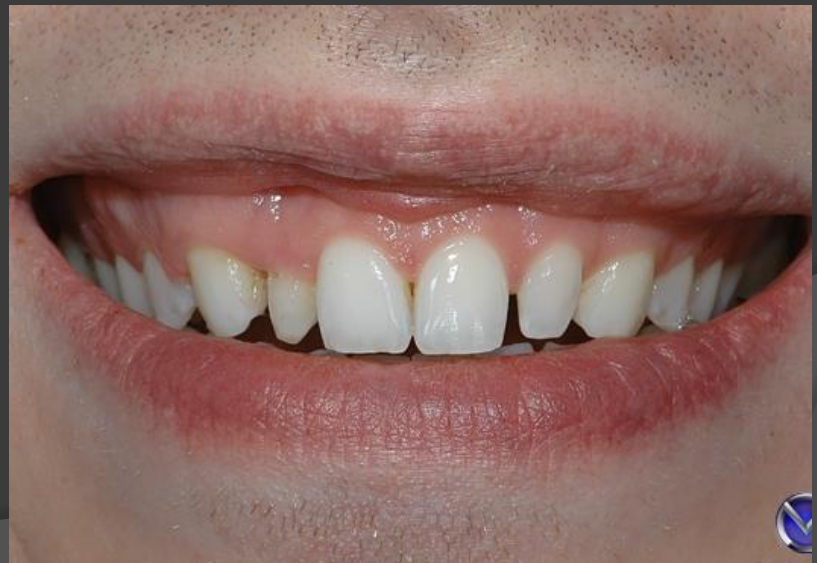

Коррекция десневой улыбки



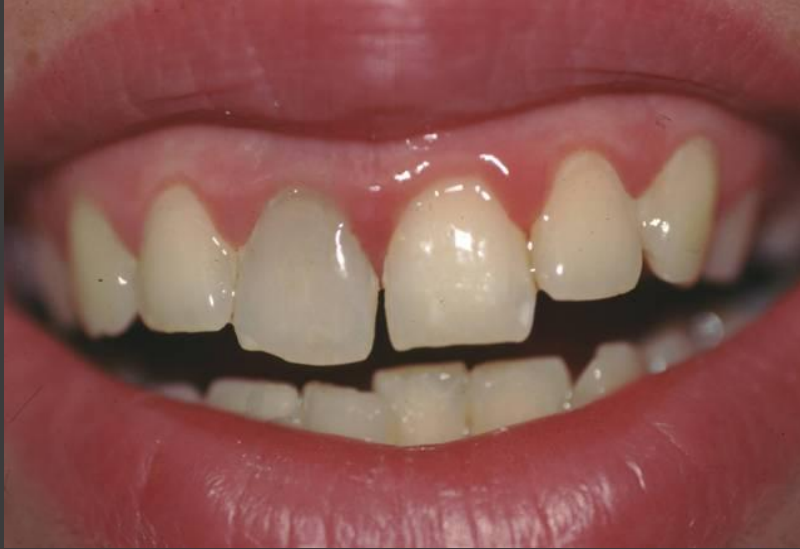

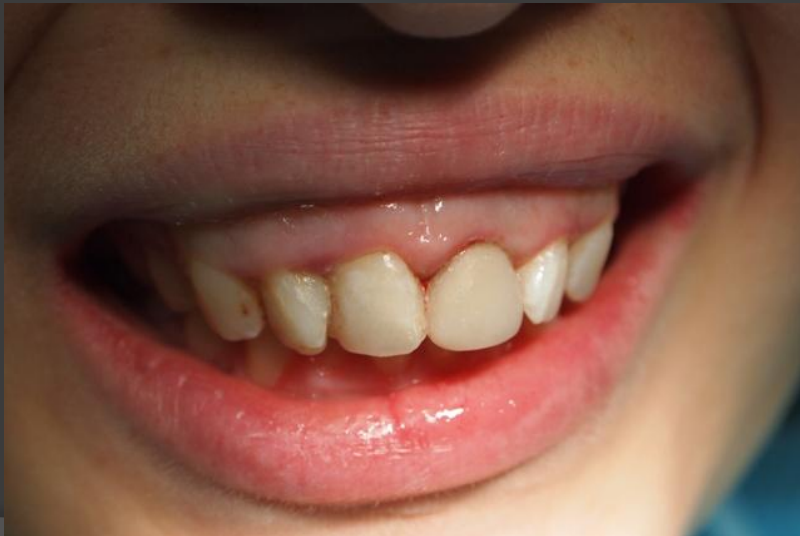

- Ортодонтическое лечение
- Инъекции геля
- Инъекции ботокса
- Френулопластика
- Десневая пластика
- Ушивание круговой мышцы рта
- Остеотомия



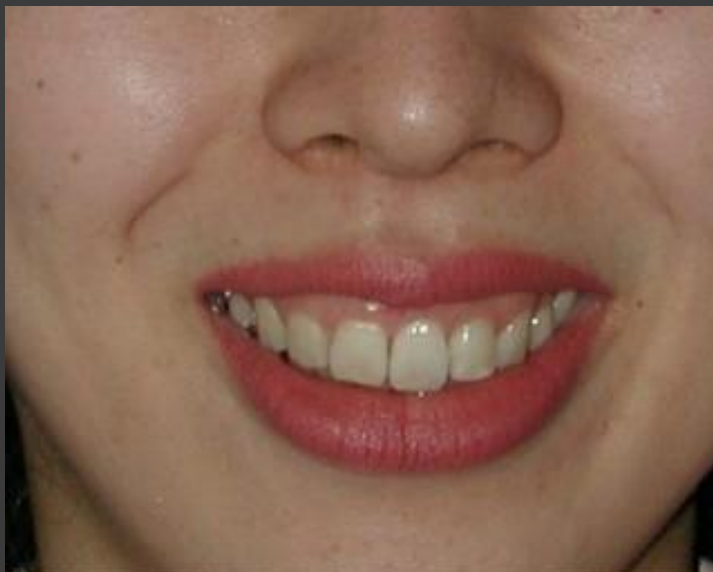

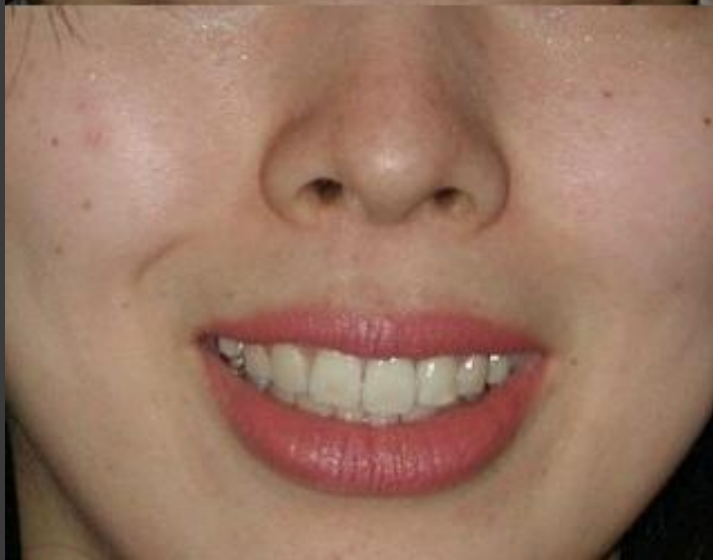

Инъекции ботокса



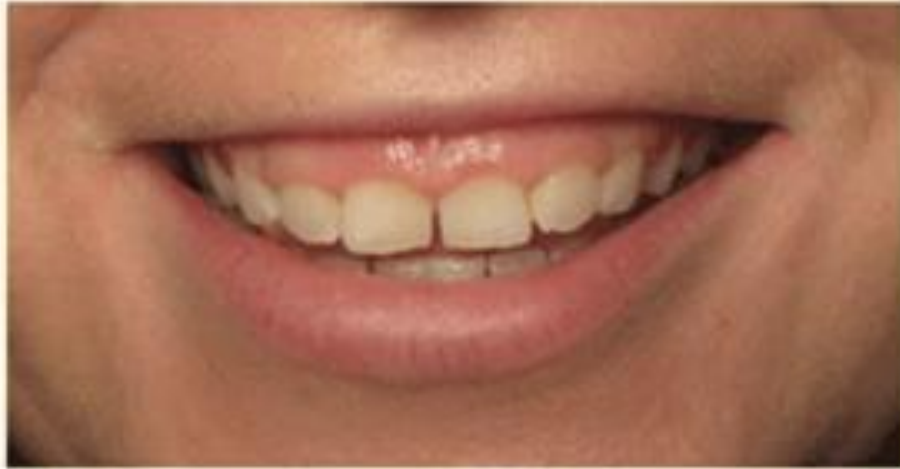

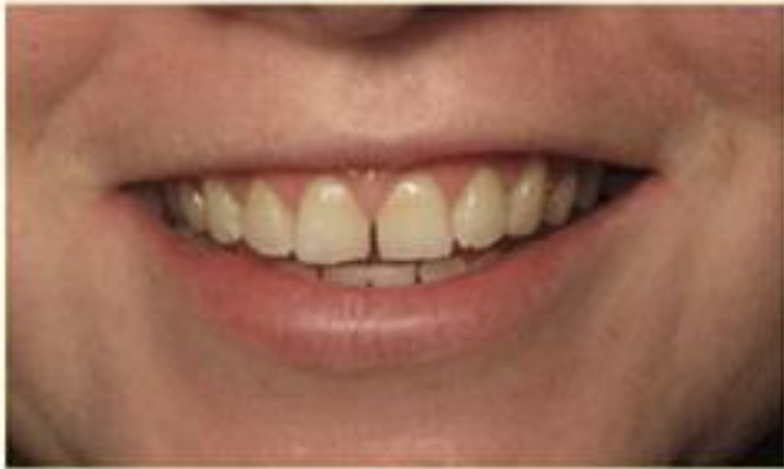

Гингивотомия,
удлинение клинической
коронки

Патология краевого пародонта



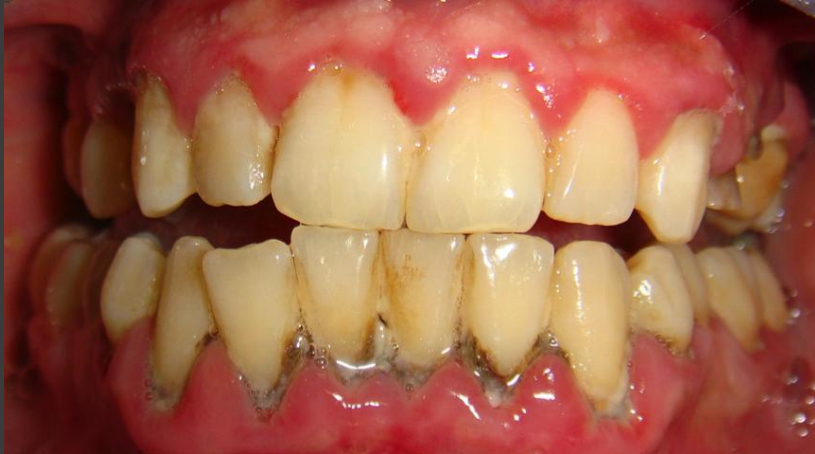

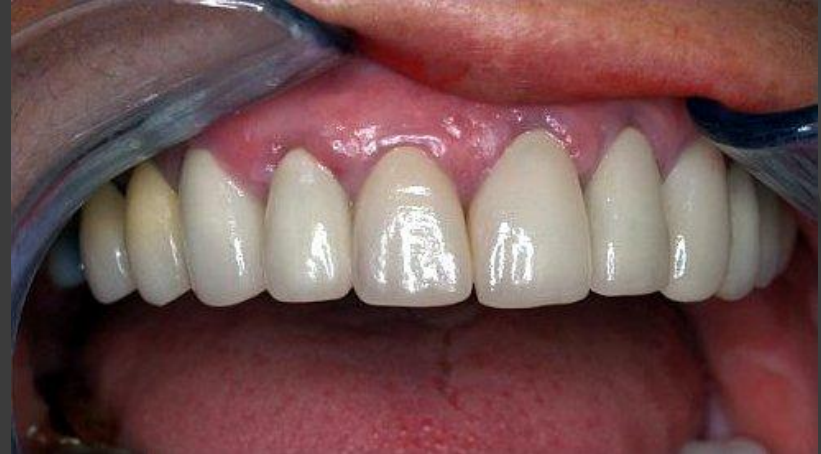

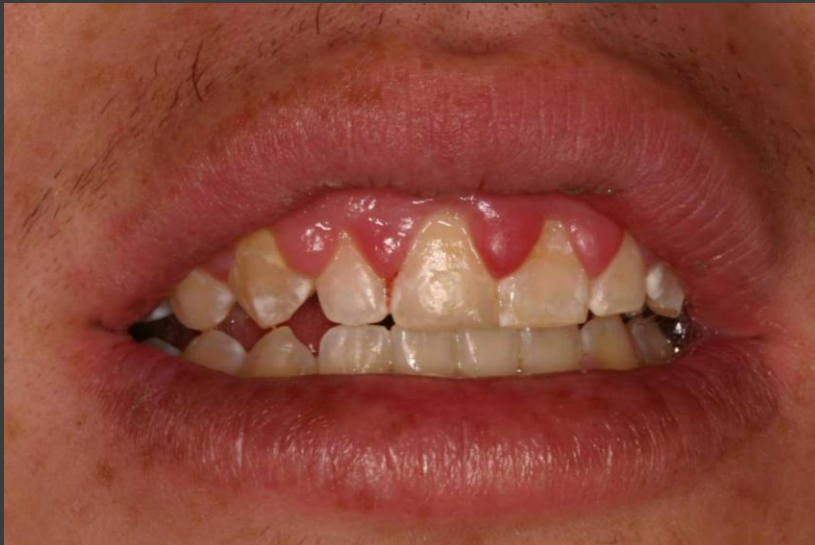

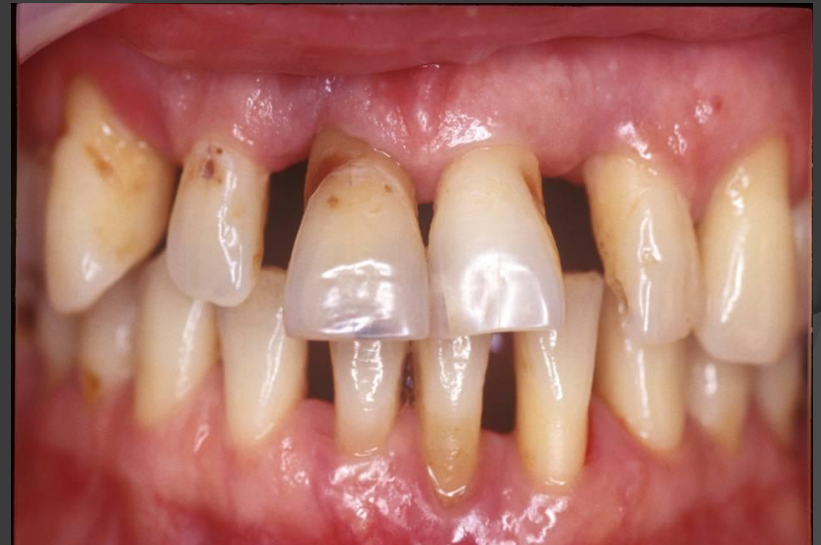

Коррекция рецессии десны

- Вестибулопластика
- Пластика рецессии



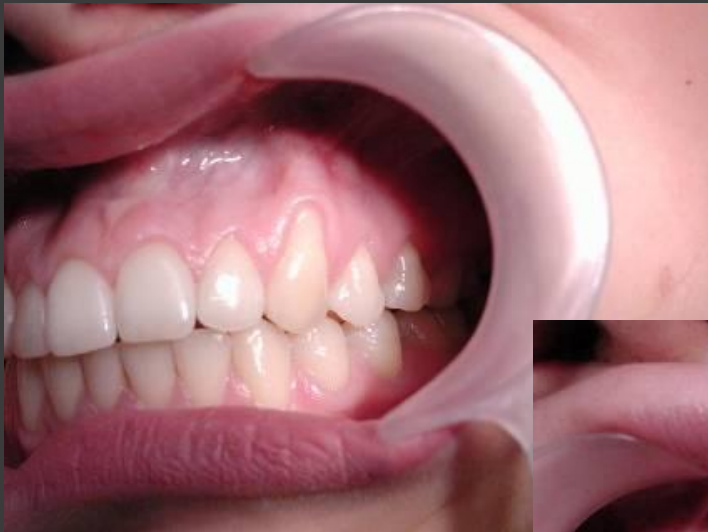

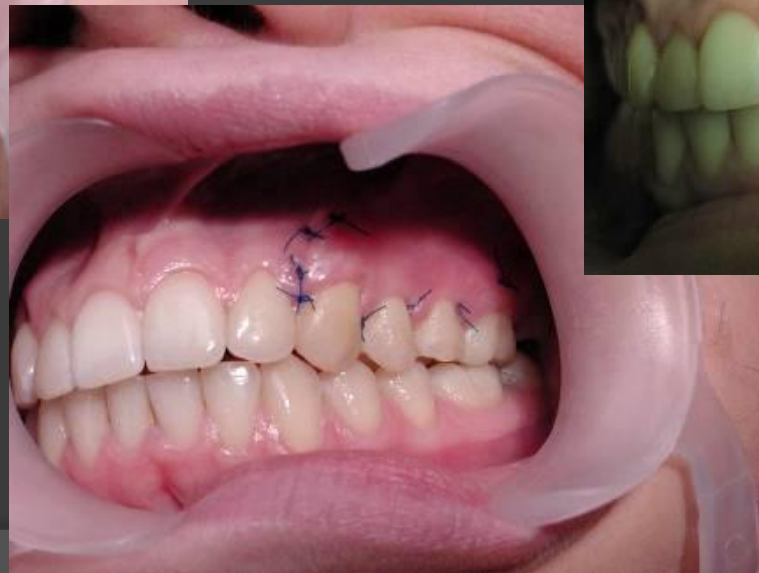

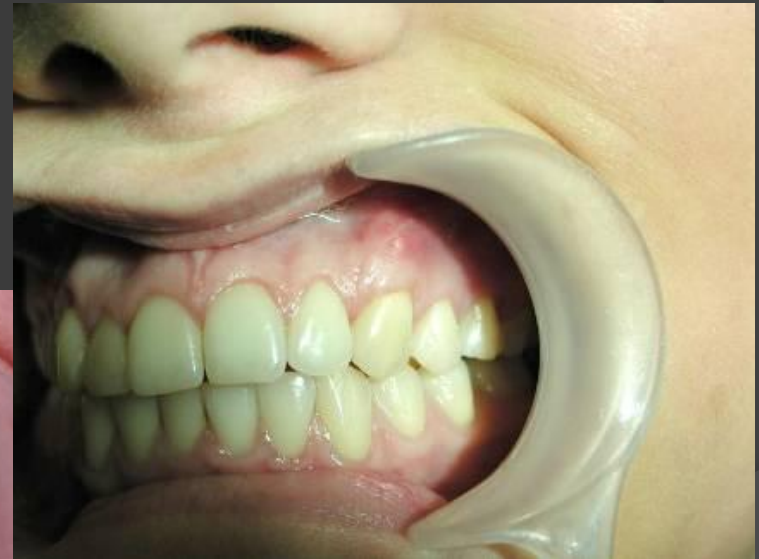

Пломбирование пришеечных дефектов при рецессии десны

Gingiva Aesthetic Pink Nano Composite
Fine Hybrid 4g
Shade Gingiva G4

  made
in
Germany

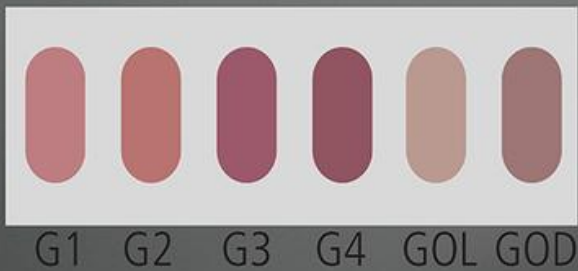

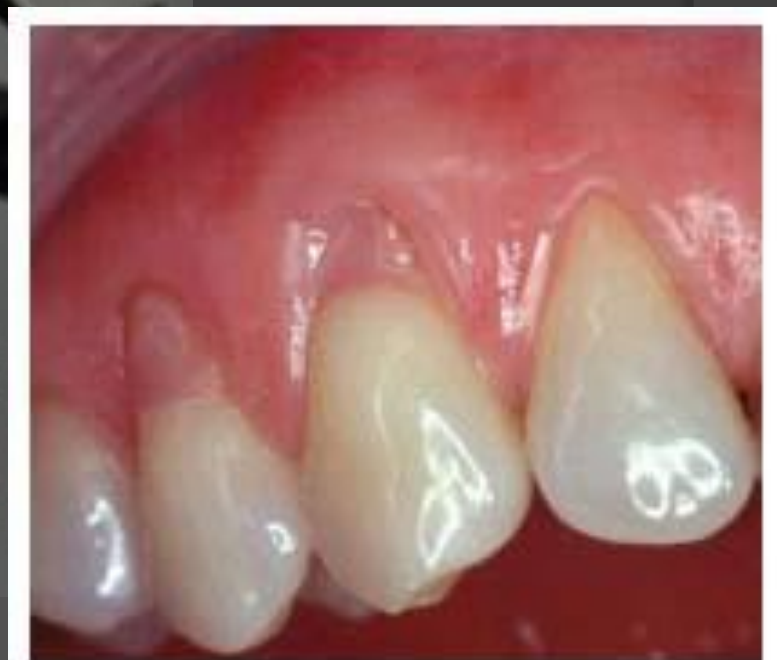

Протезирование при рецессии



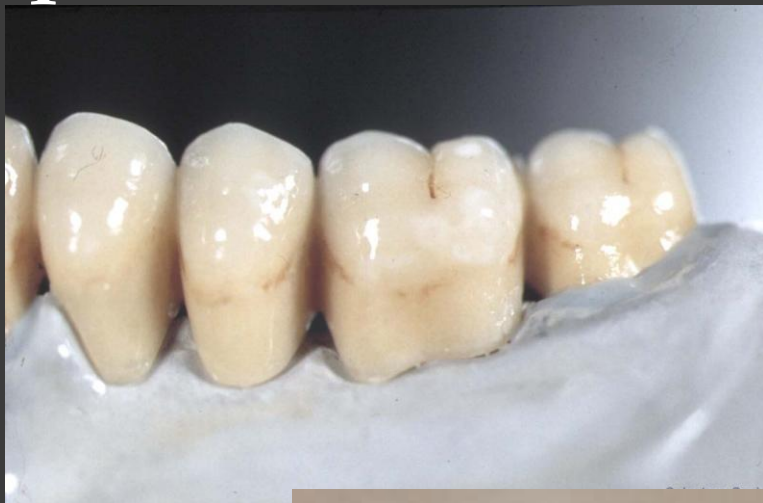

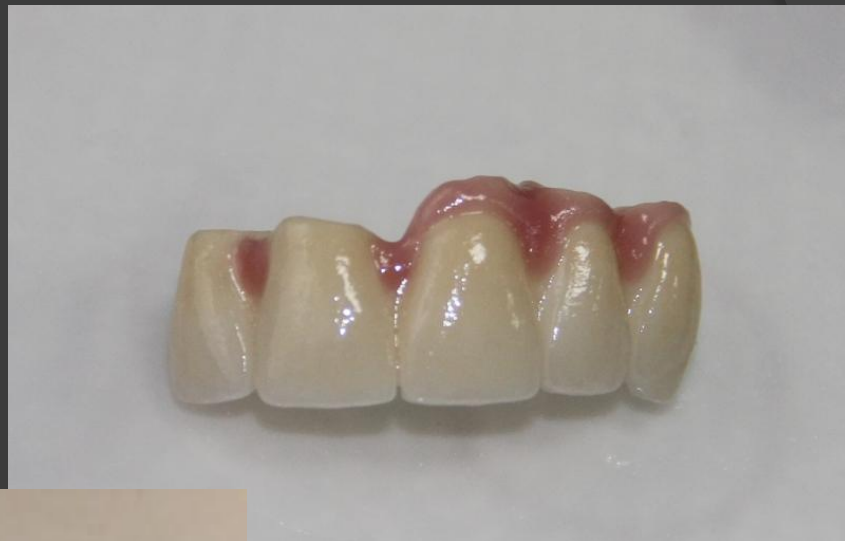

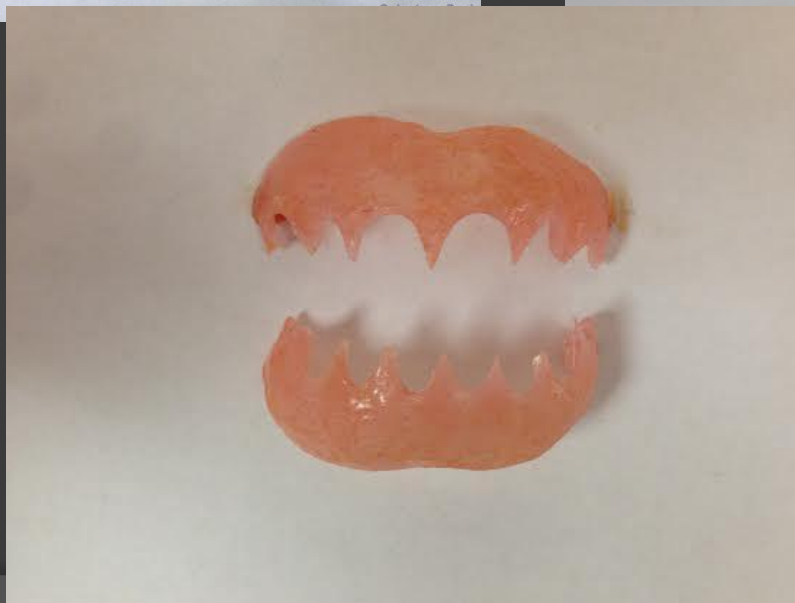

Коррекция гипертрофии десны

- Устранение причинного фактора
- Противовоспалительная терапия
- Гингивотомия



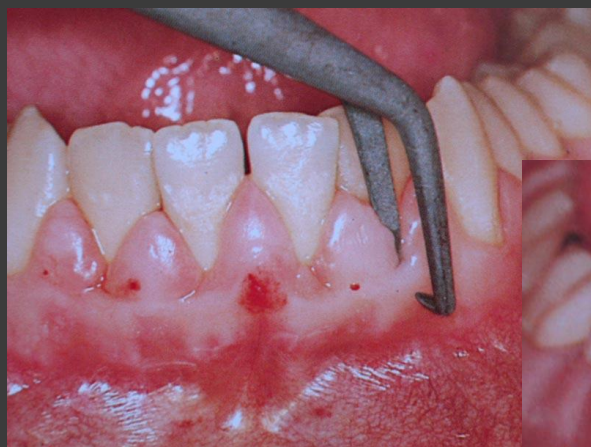

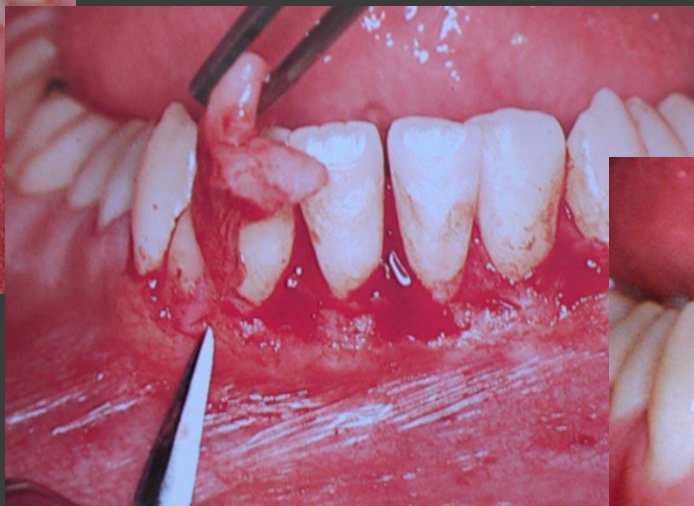

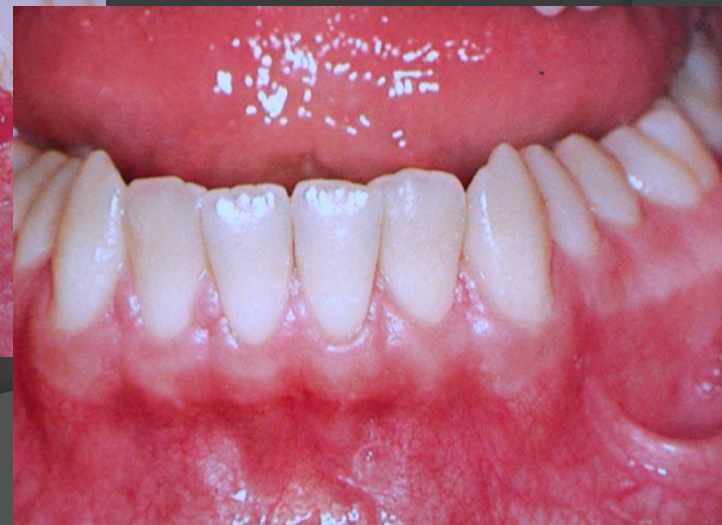

Зубные отложения



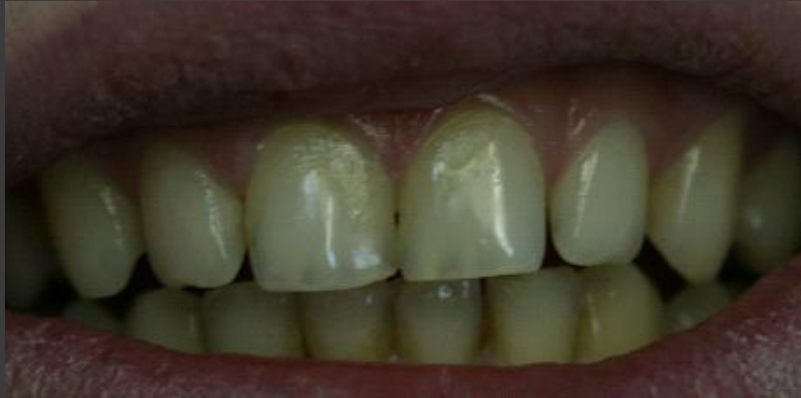

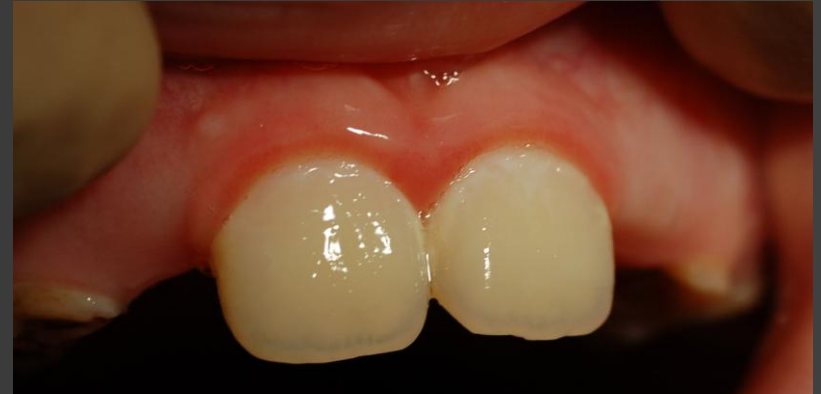

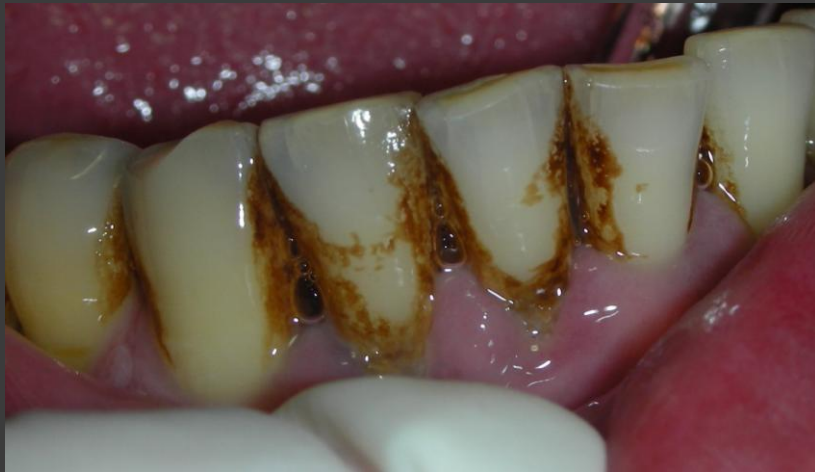

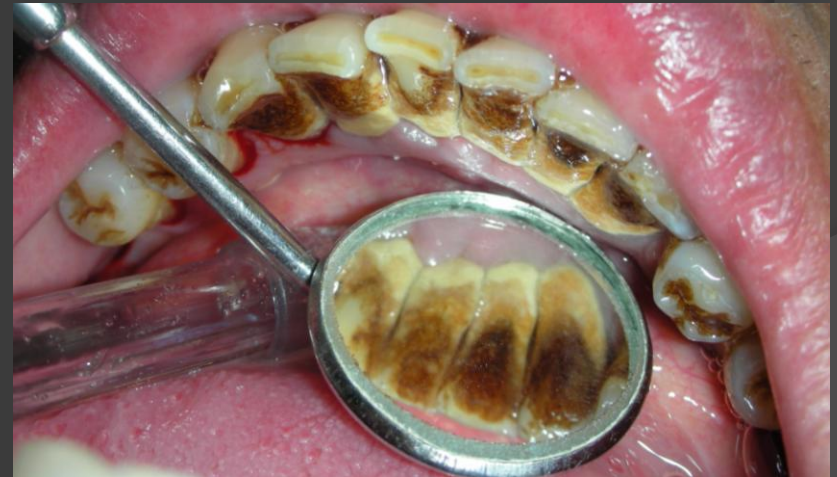

No comments



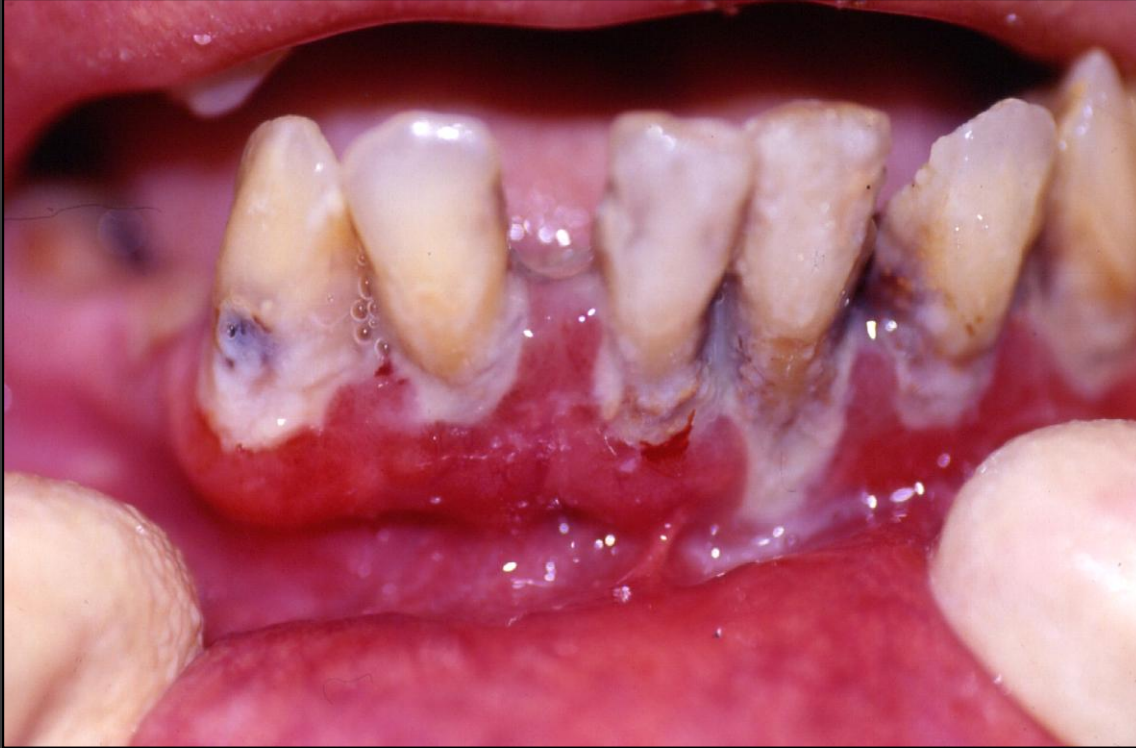

Профессиональная гигиена полости рта

ВНИМАНИЕ:

КАЖДАЯ МЕТОДИКА ИМЕЕТ ПОКАЗАНИЯ И ПРОТИВОПОКАЗАНИЯ!!!



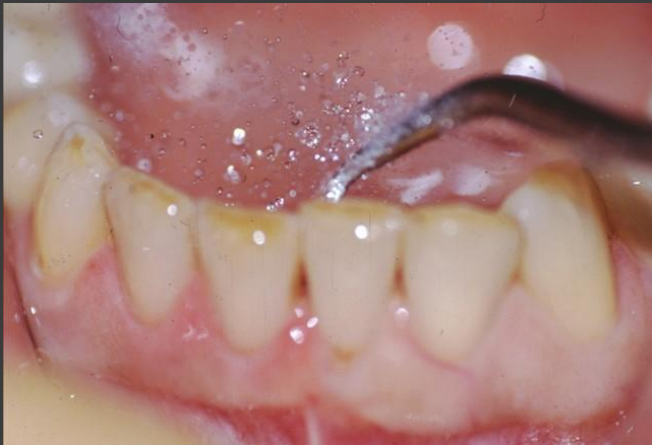

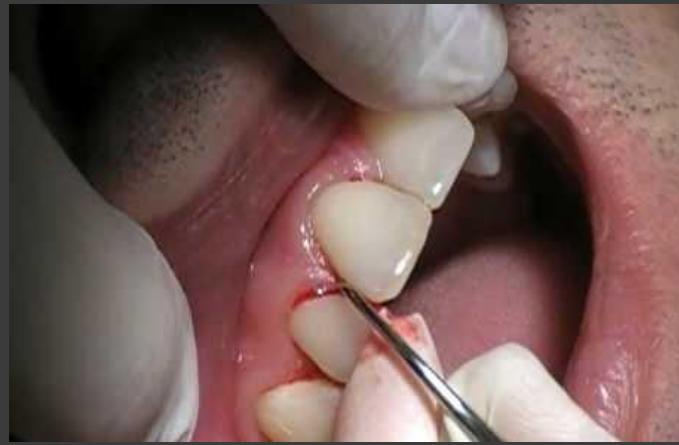

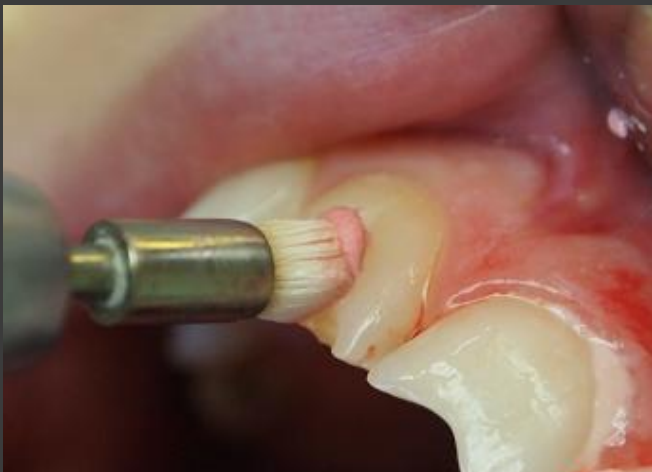

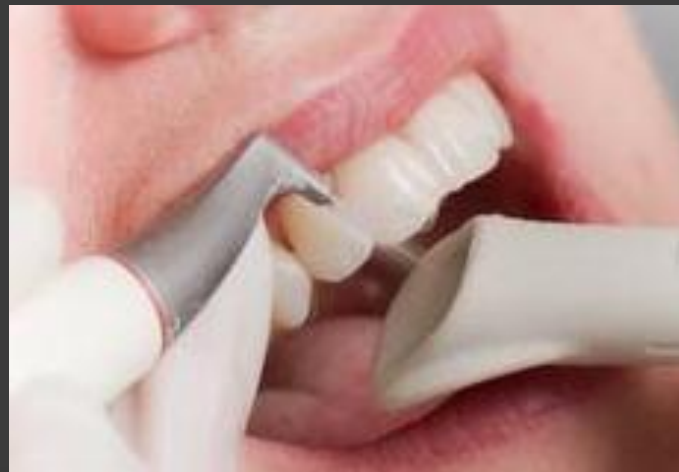

Положение зубов в зубном ряду



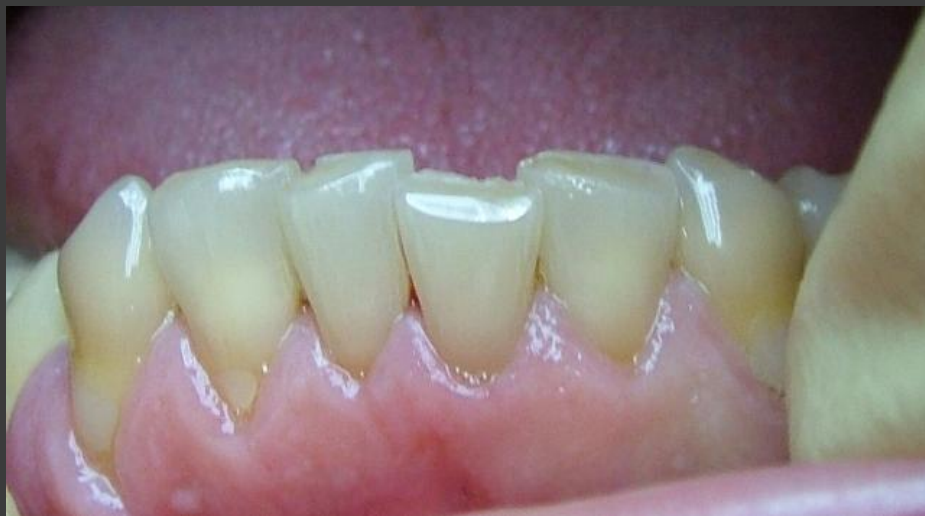

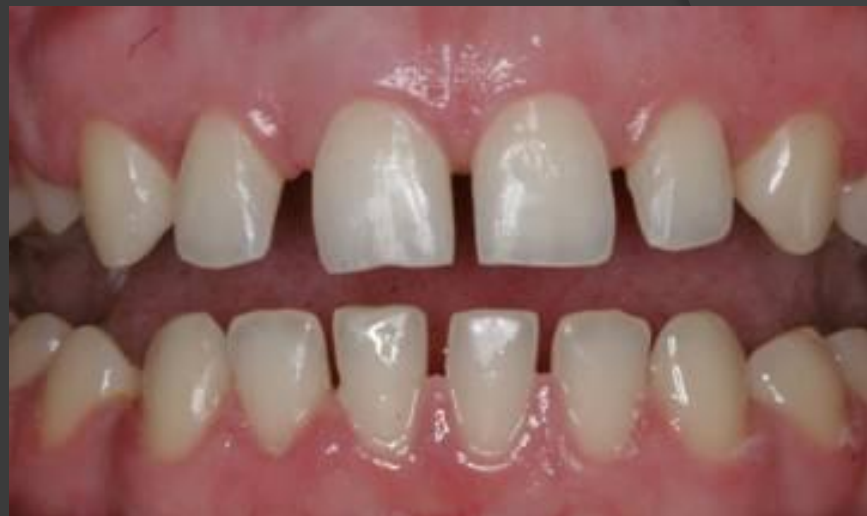

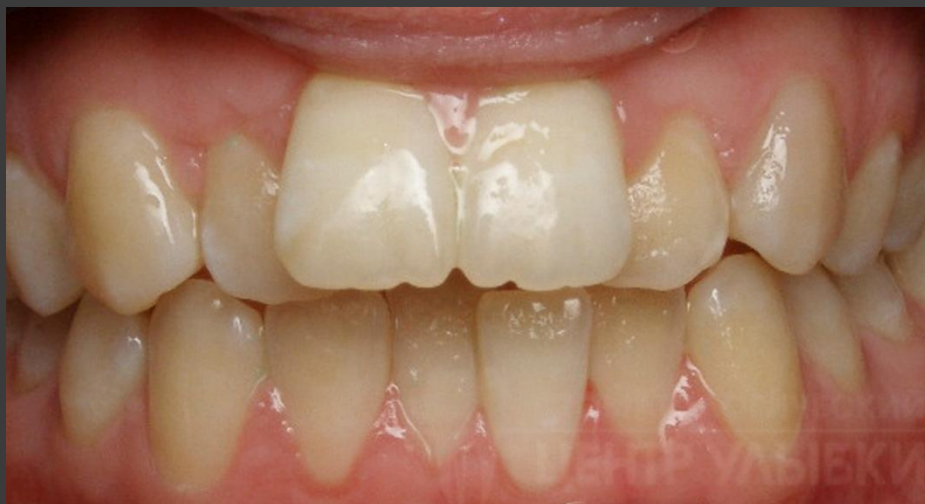

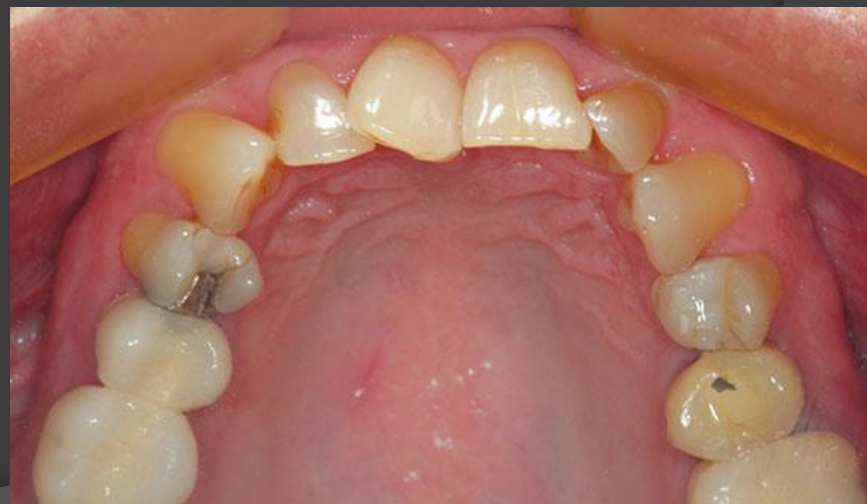

Коррекция положения зуба в зубном ряду



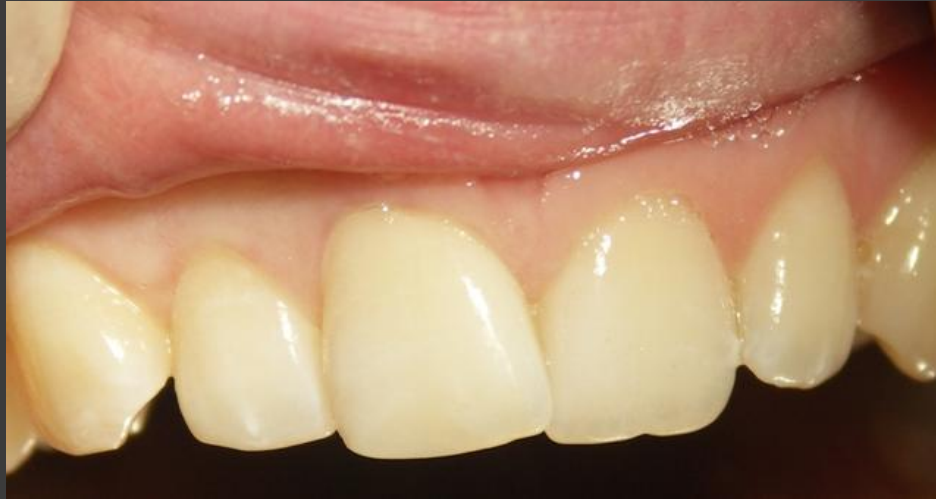

- Ортодонтическое лечение
- Композитные реставрации
- Вениры
- Искусственные коронки





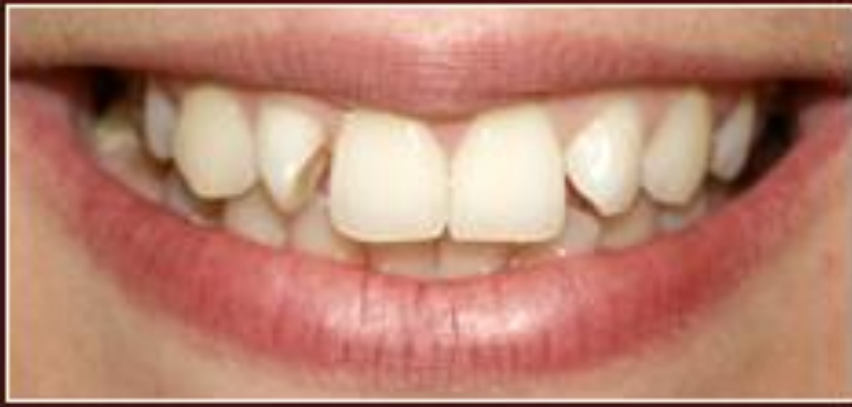

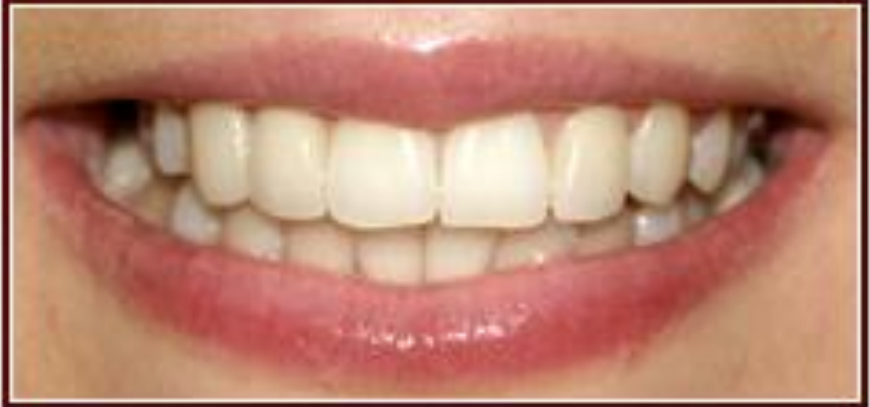

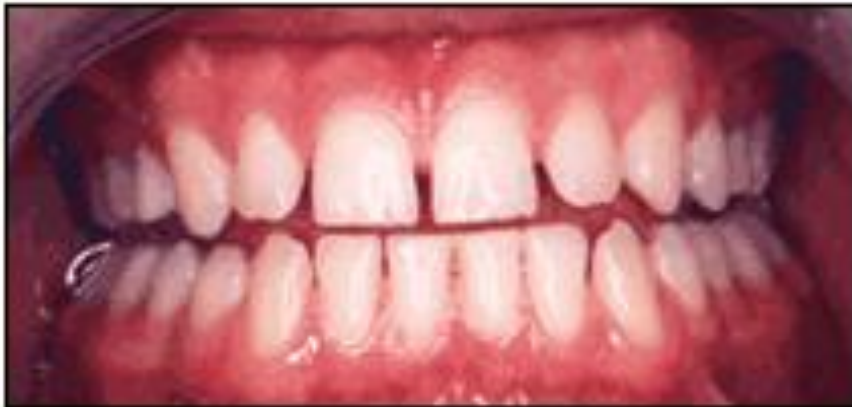

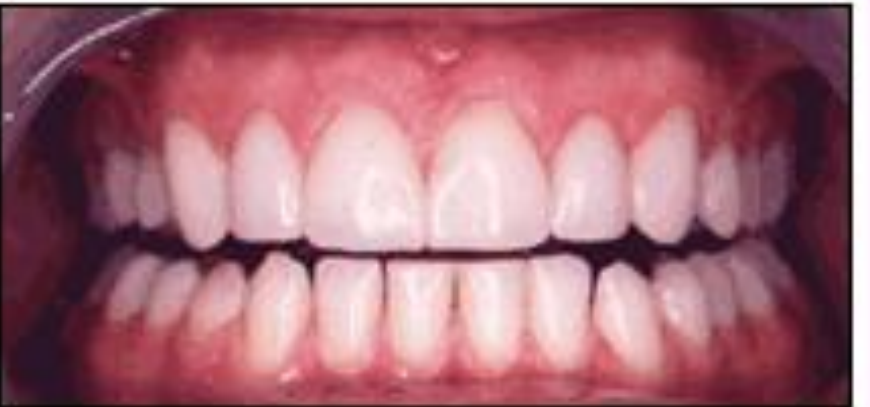

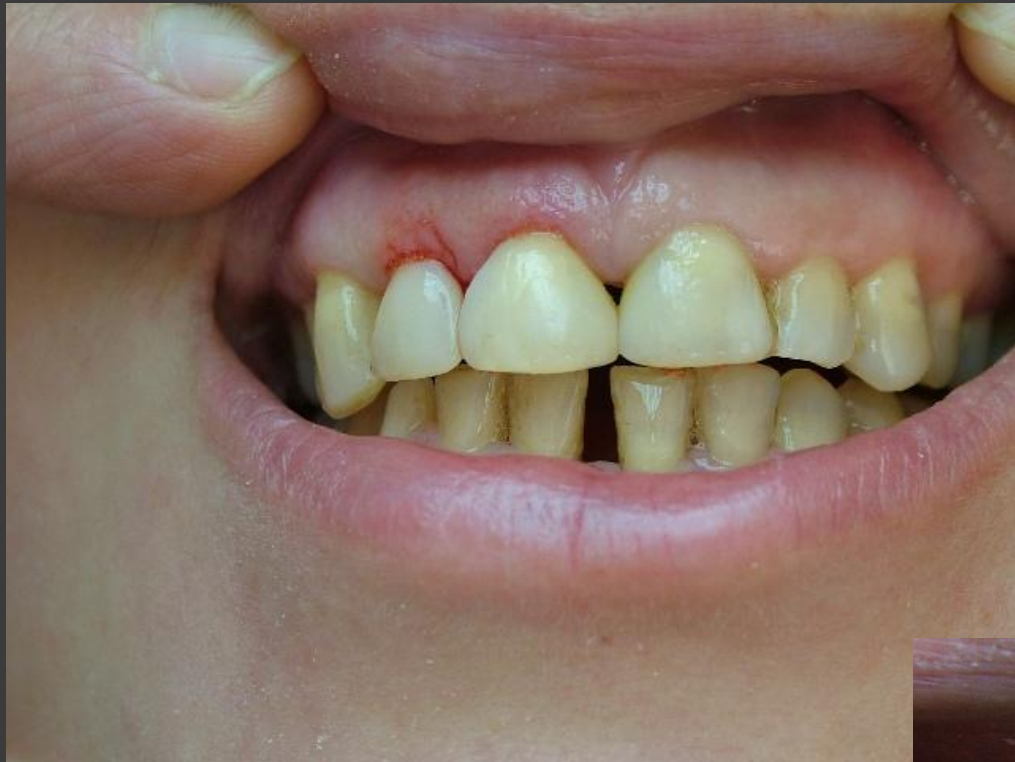

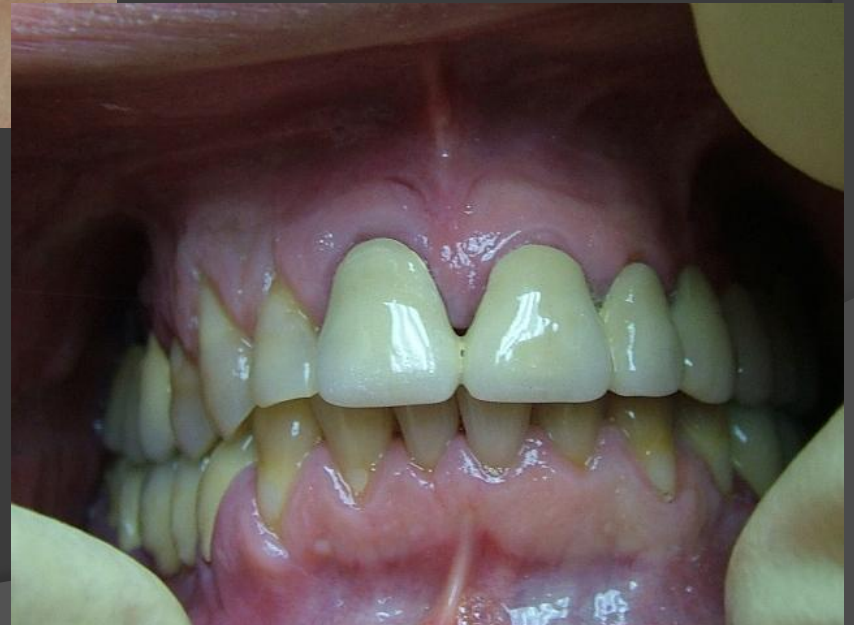

Изменение формы зуба





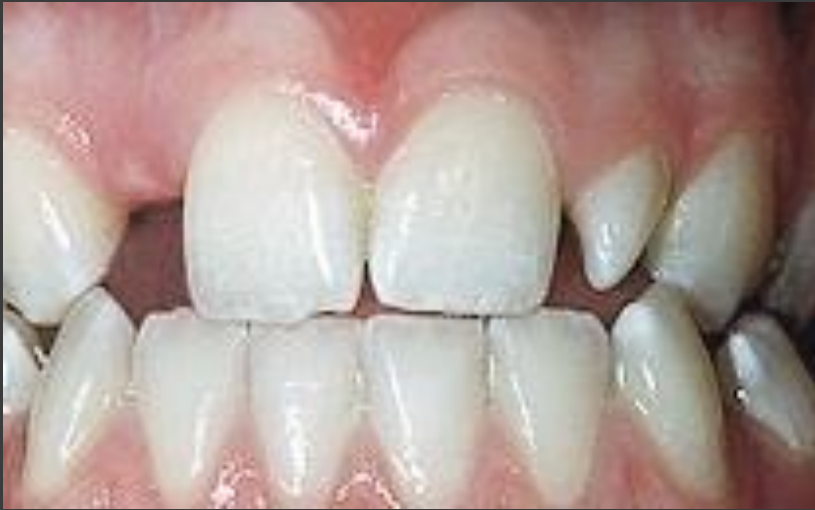

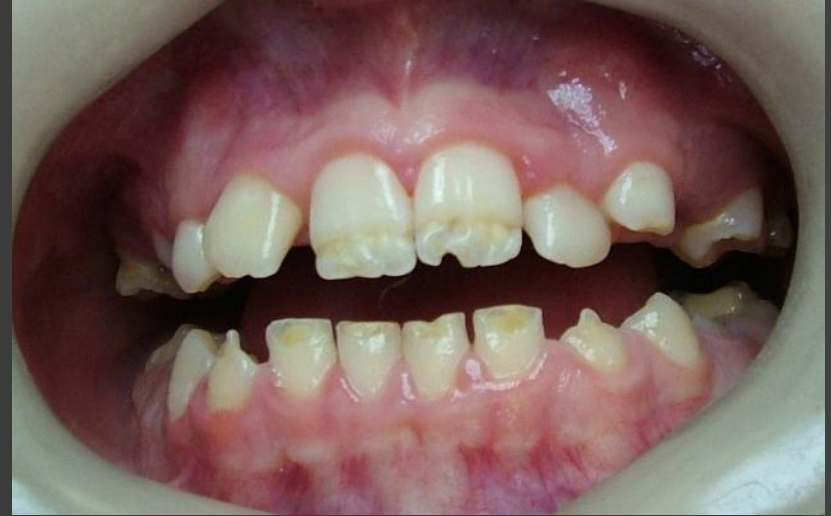

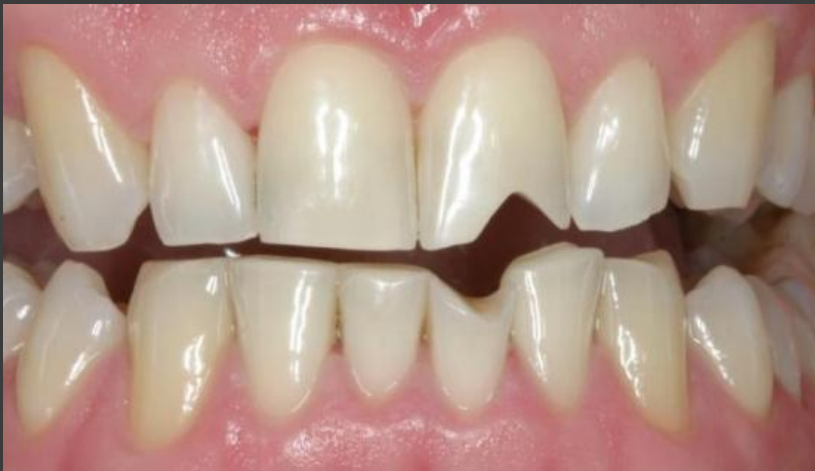

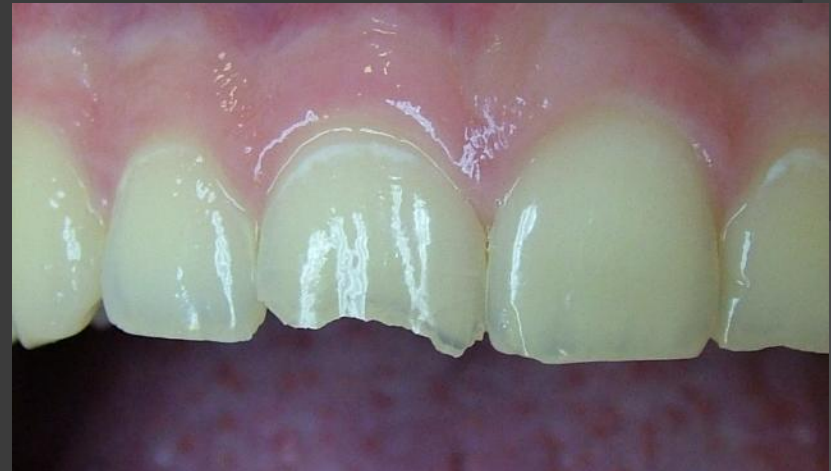

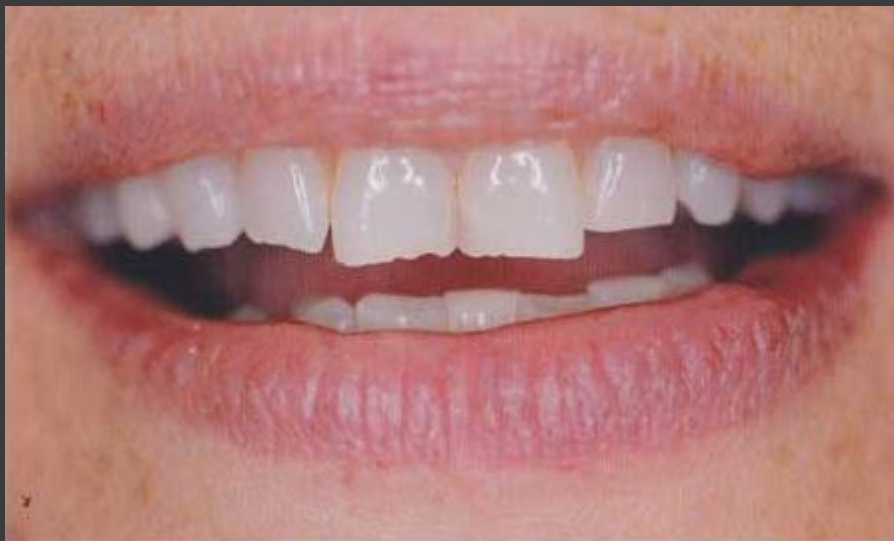

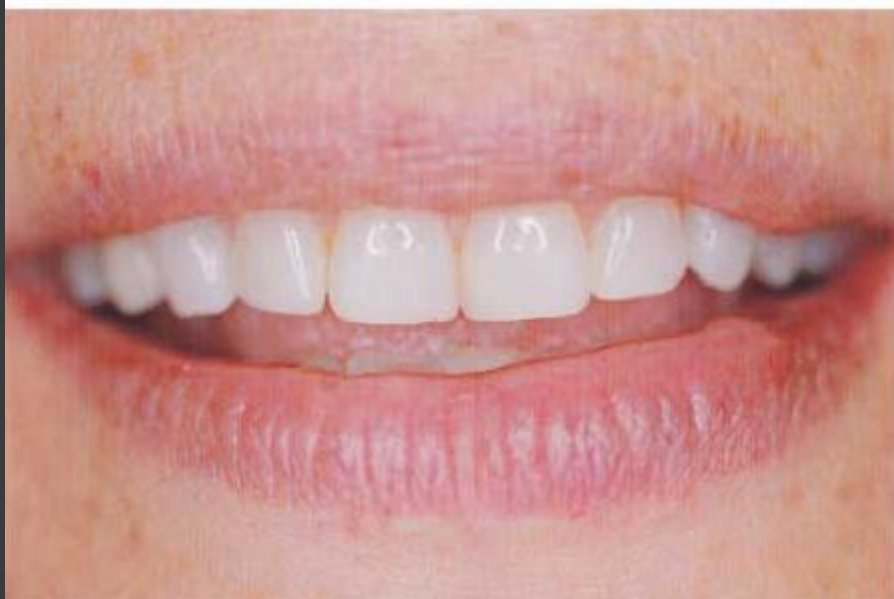

Контурирование
режущего края



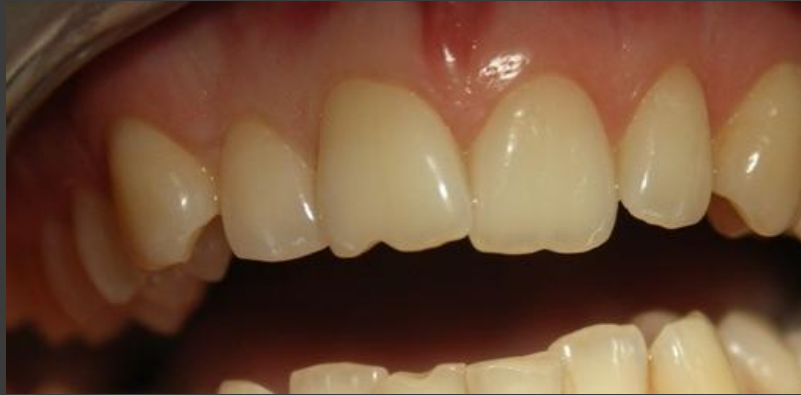

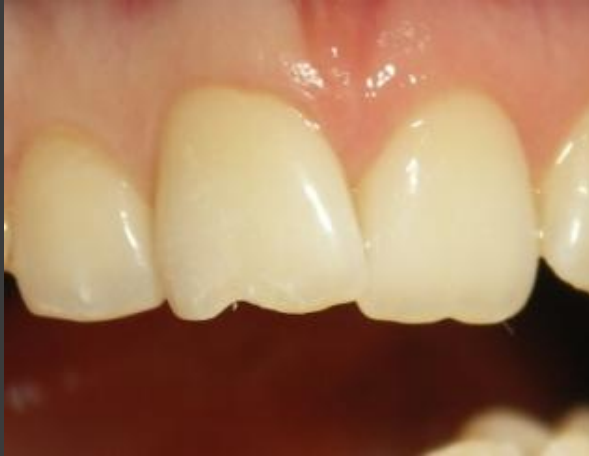

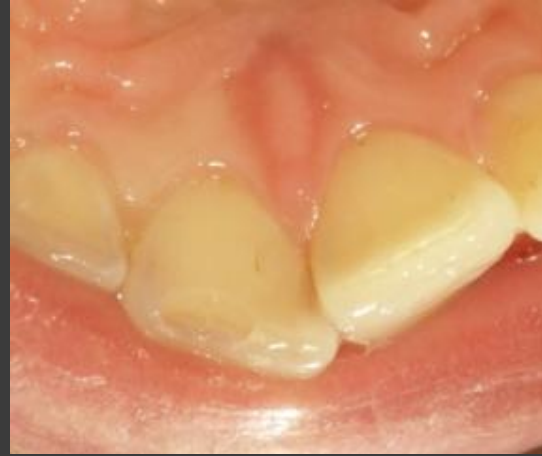

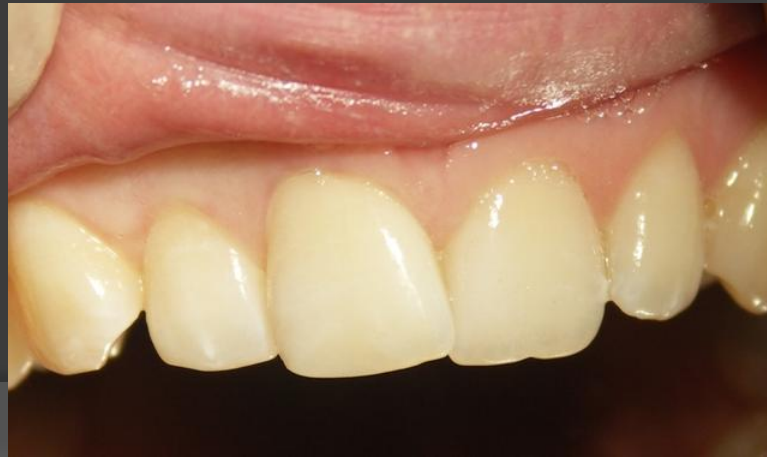

Коррекция режущего края при гипоплазии



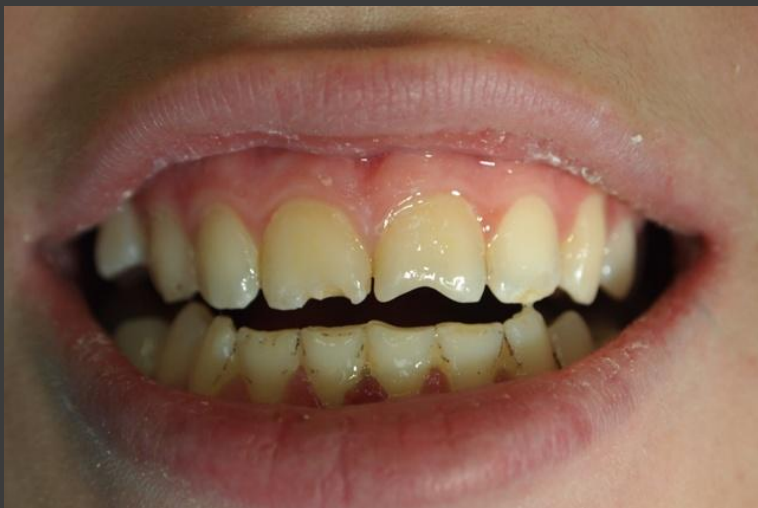

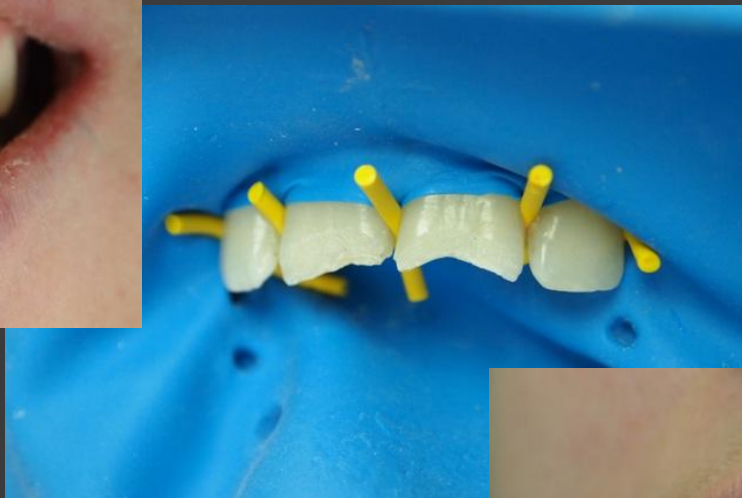

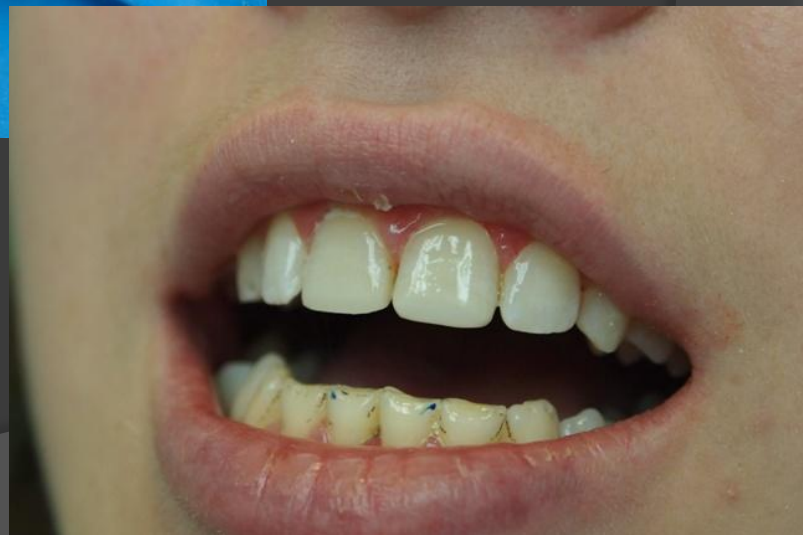

Реставрация угла коронки



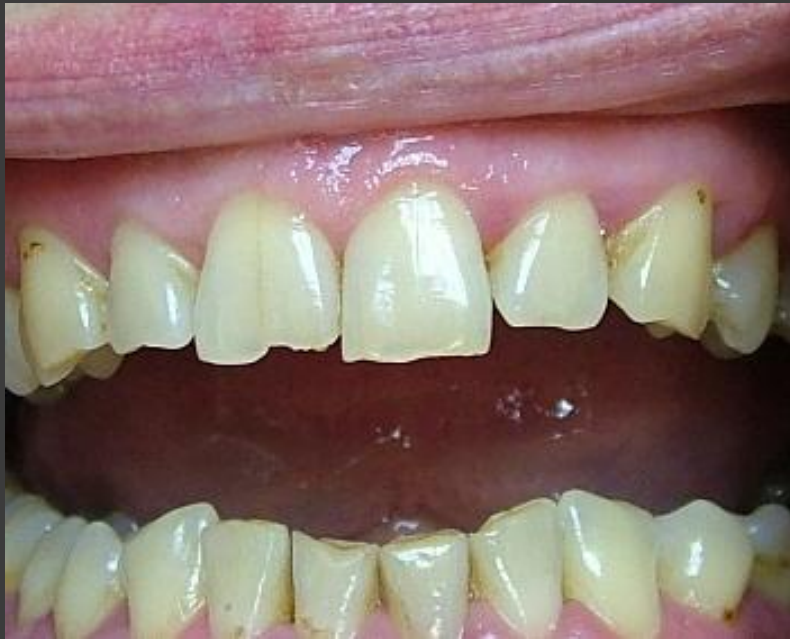

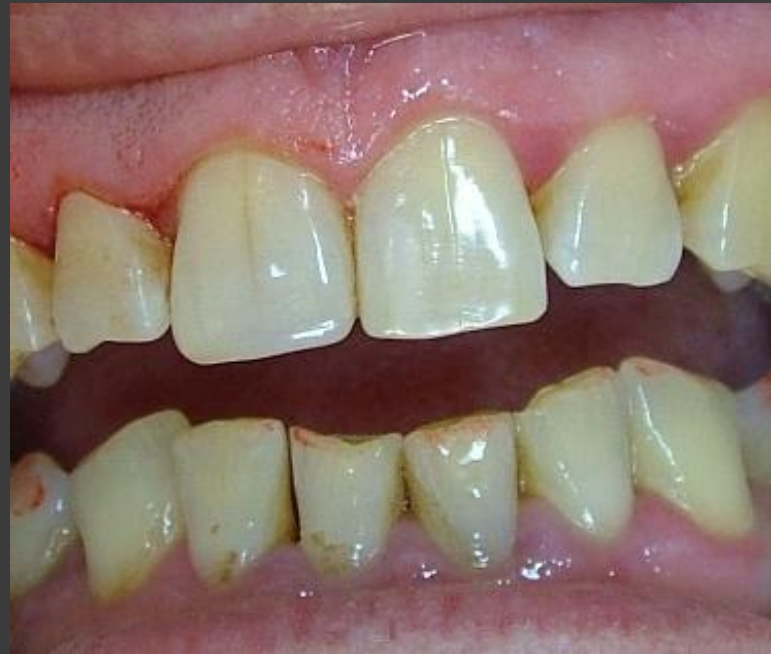

Восстановление зуба с использованием внутриканального штифта





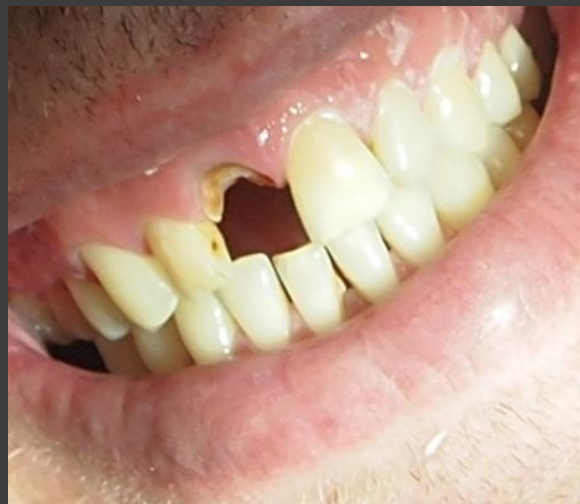

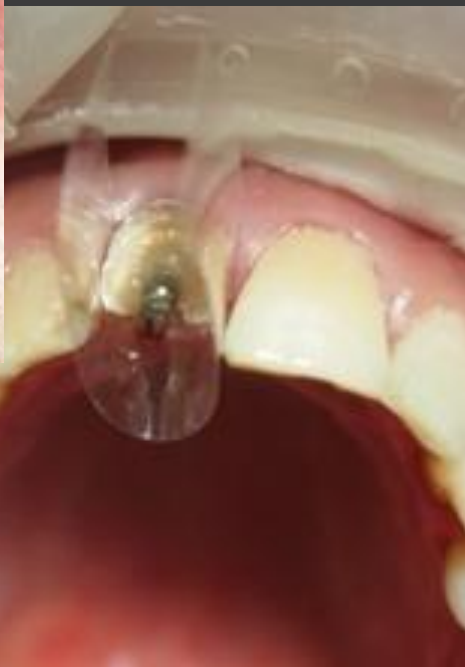

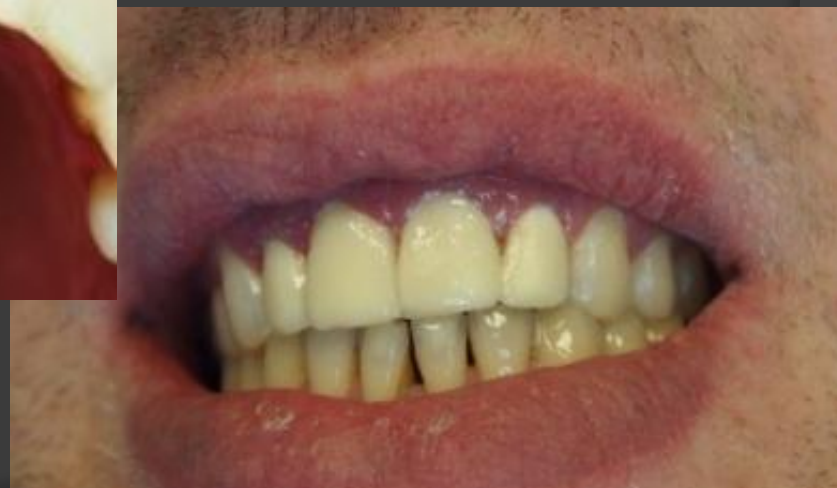

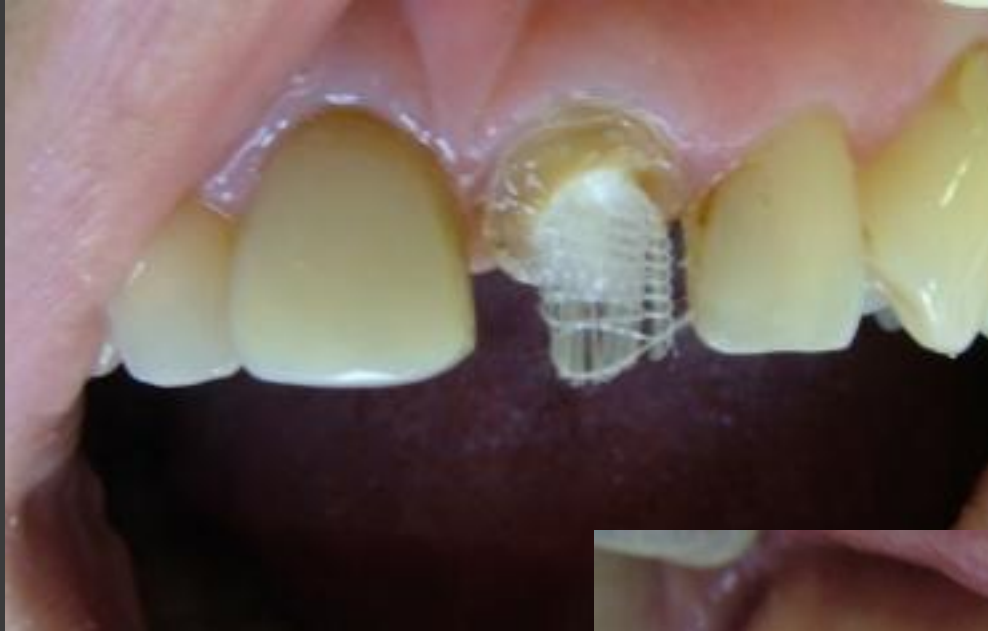

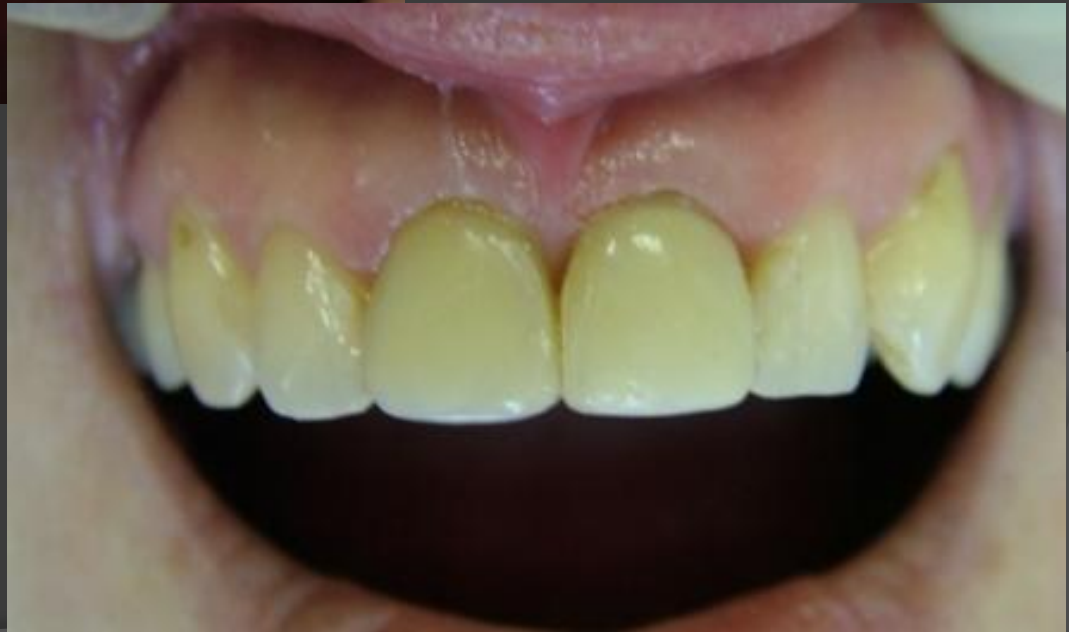

Коррекция формы и размера зубов с помощью керамических виниров



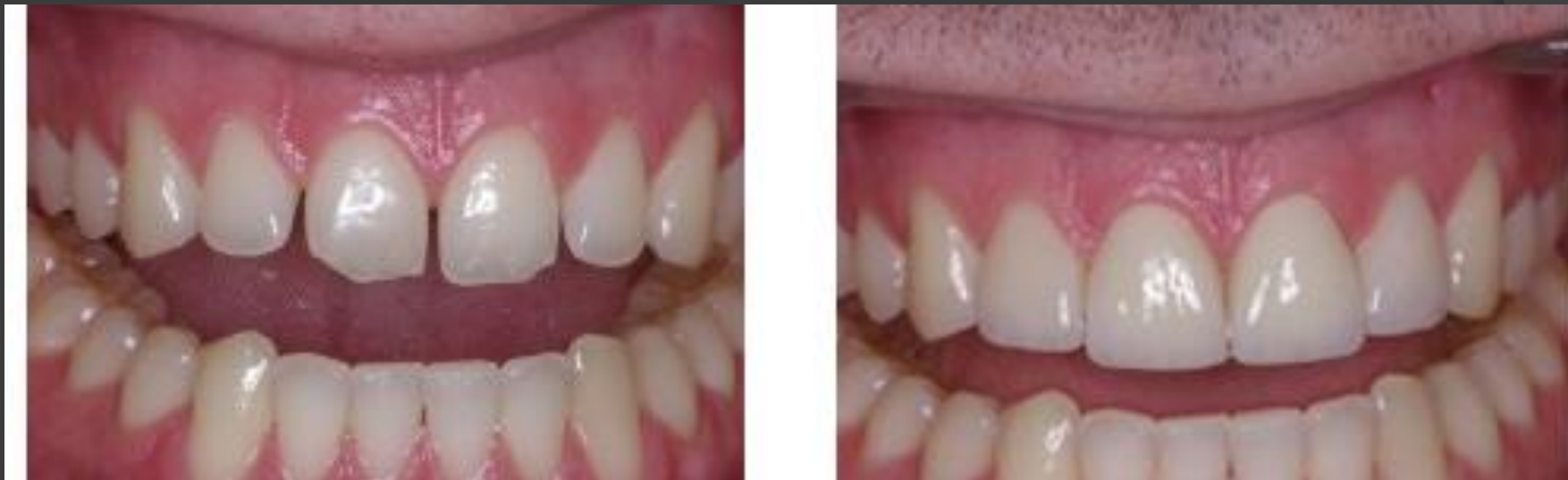

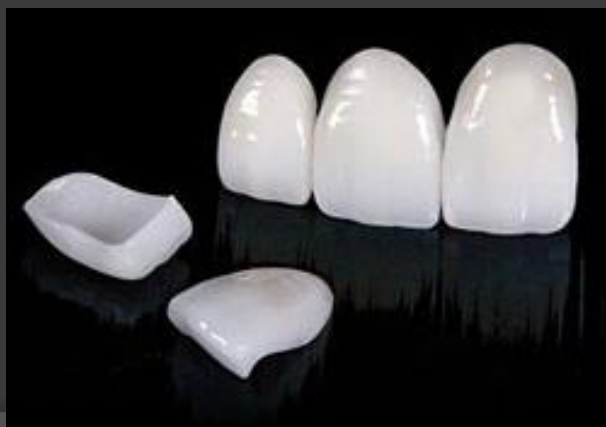

Коррекция формы и цвета зубов с помощью искусственных коронок



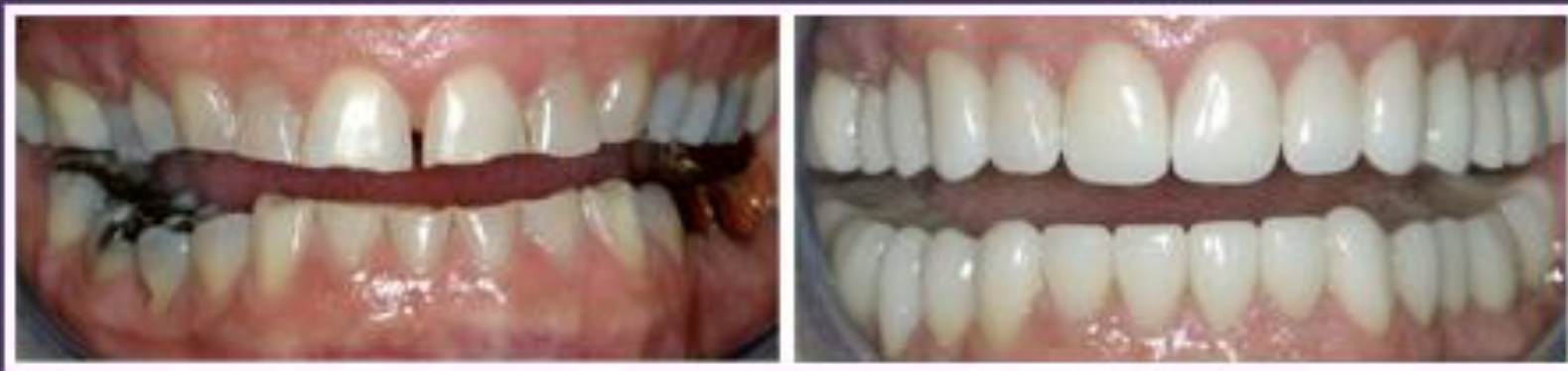

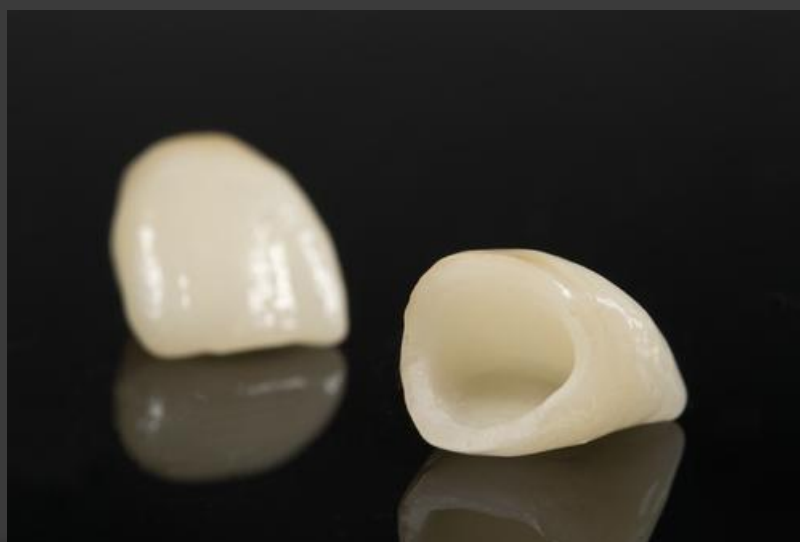

Коррекция шиловидного резца (искусственные коронки)





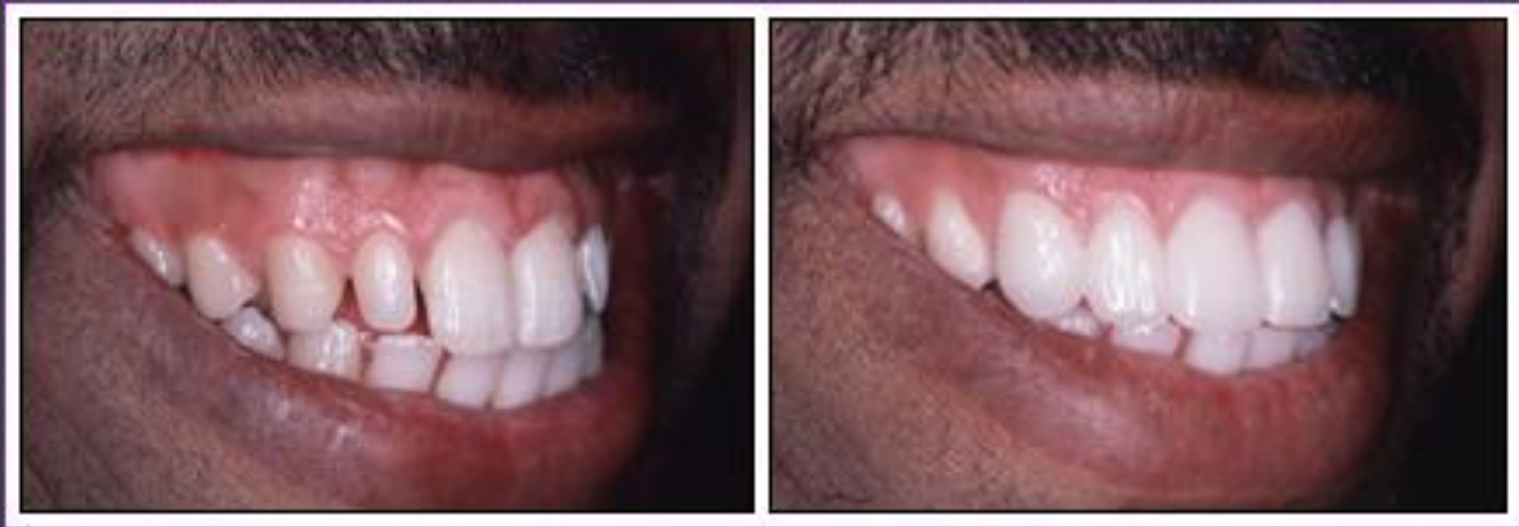

Кариес зубов







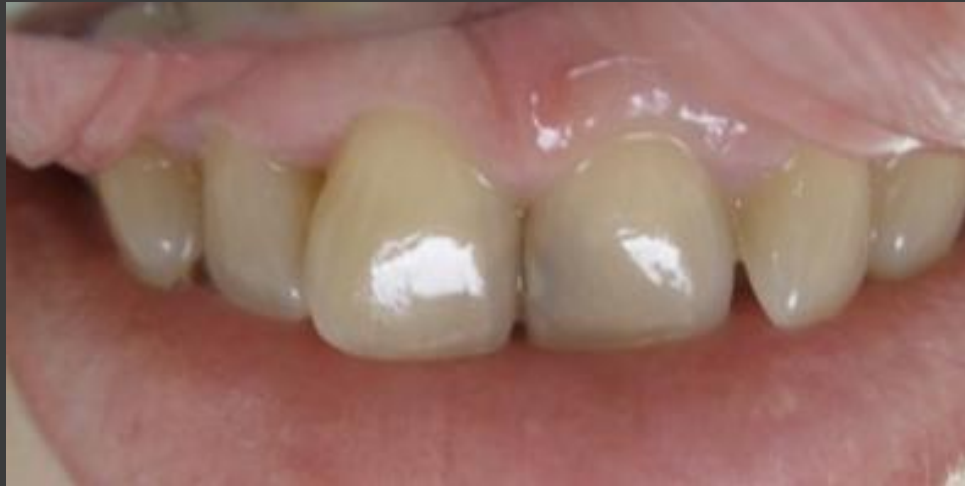

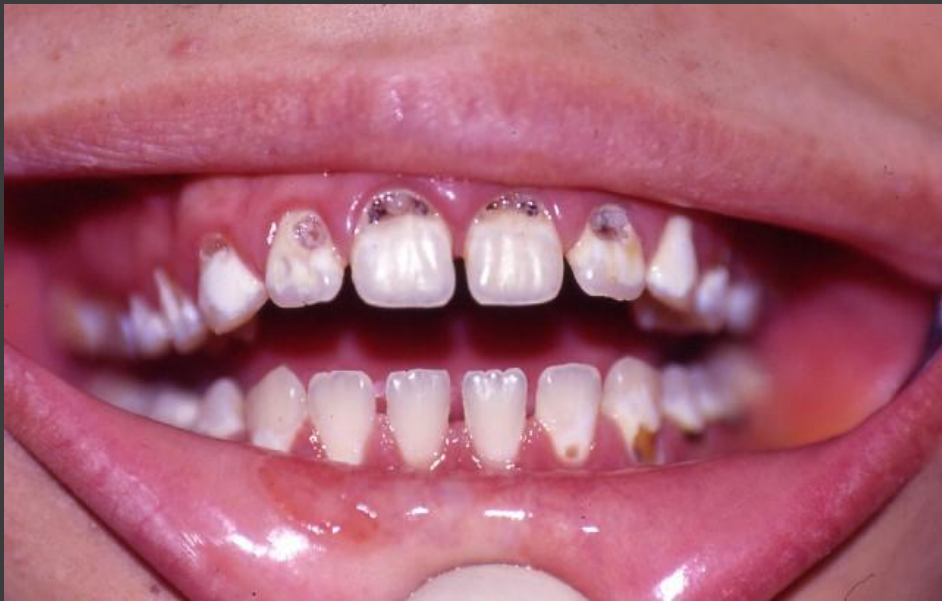

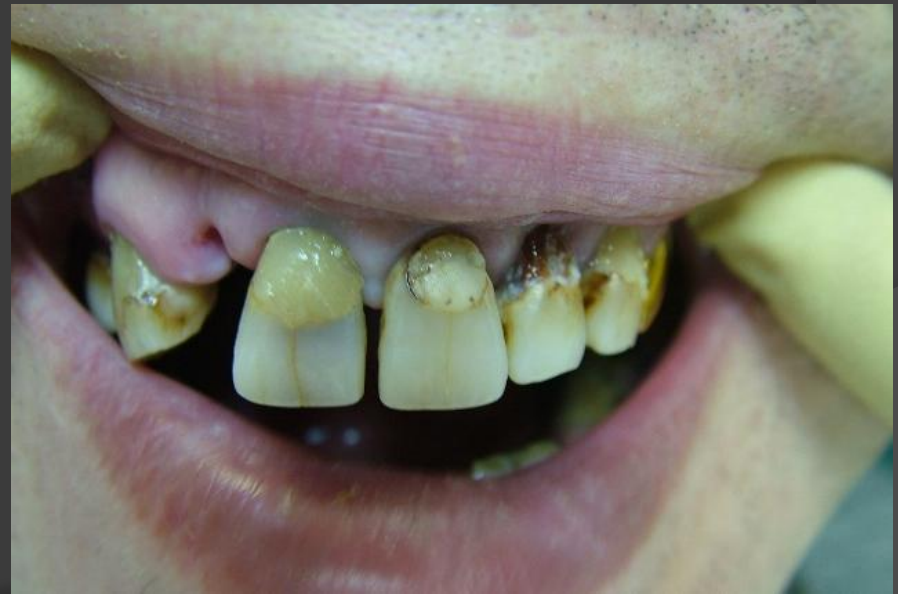

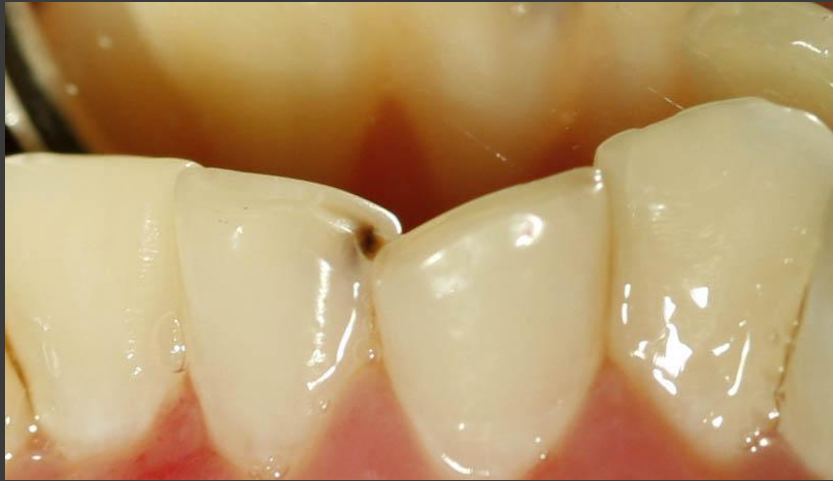

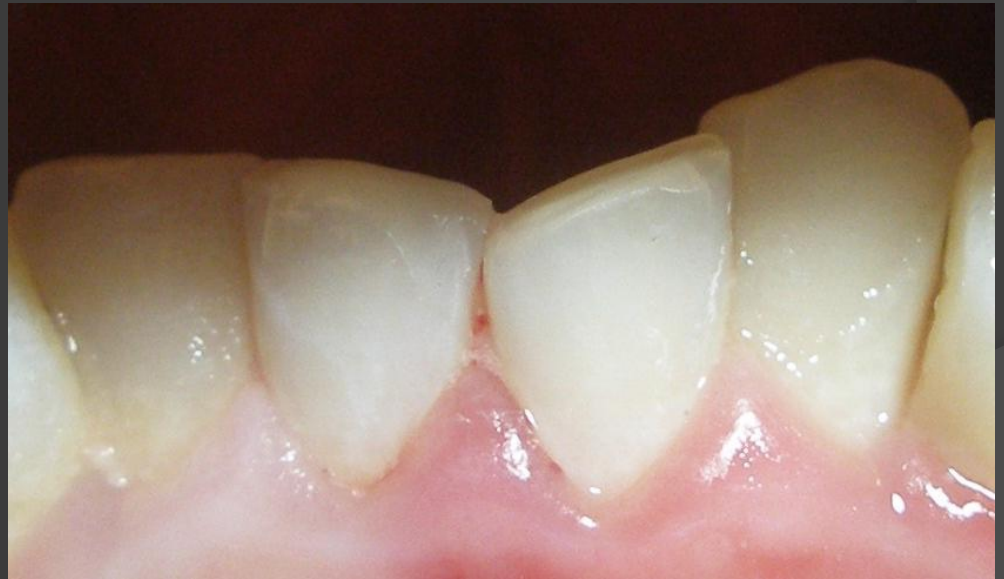

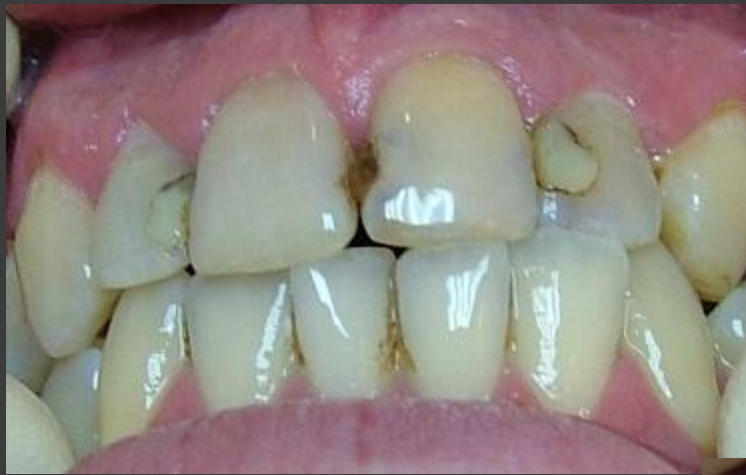

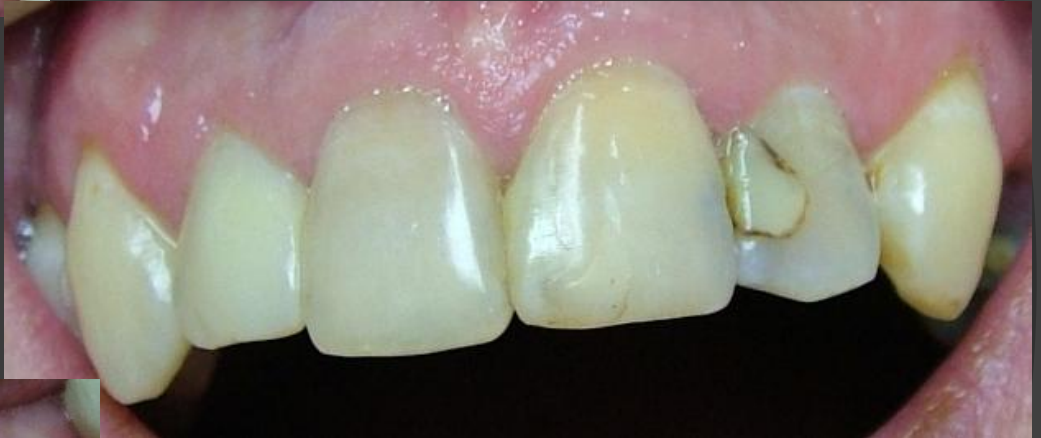

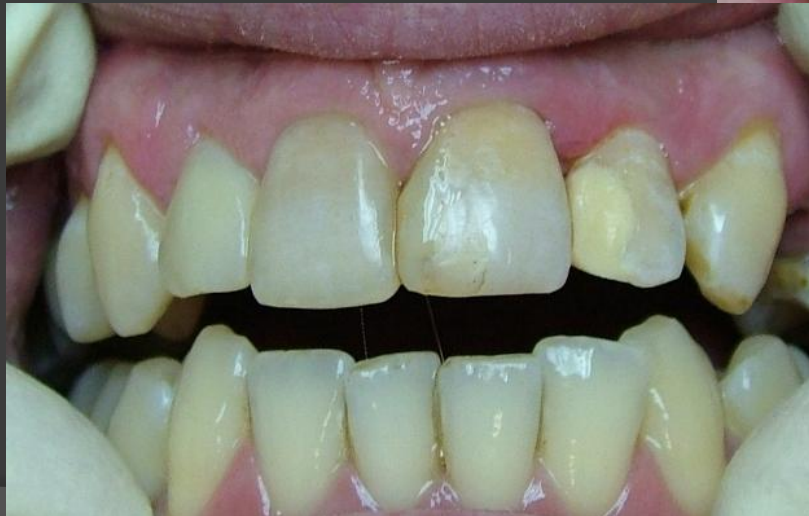

Изменение цвета зубов



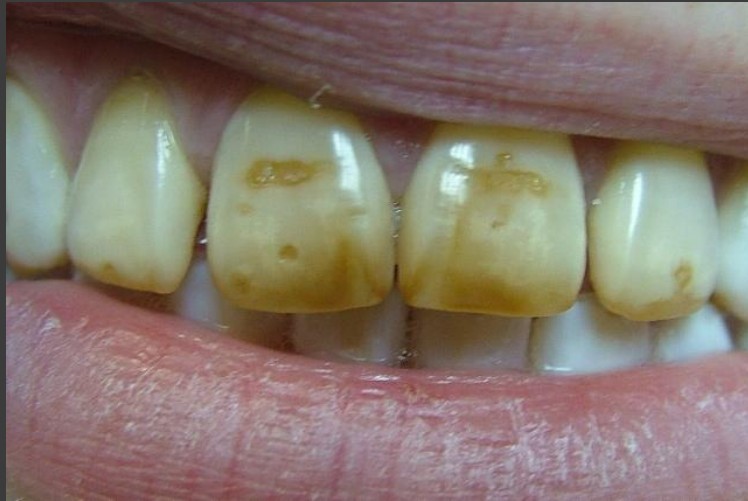

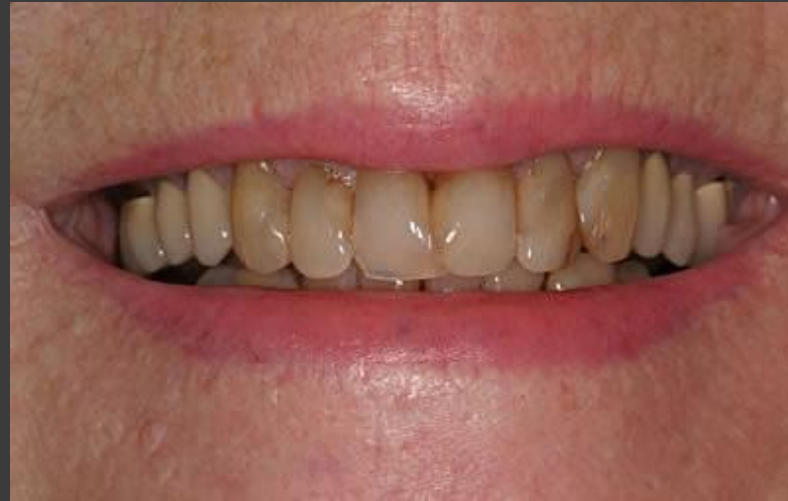

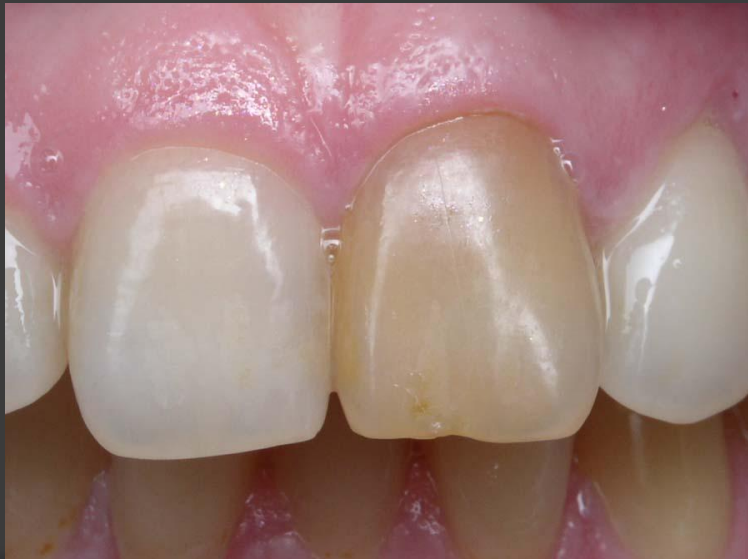

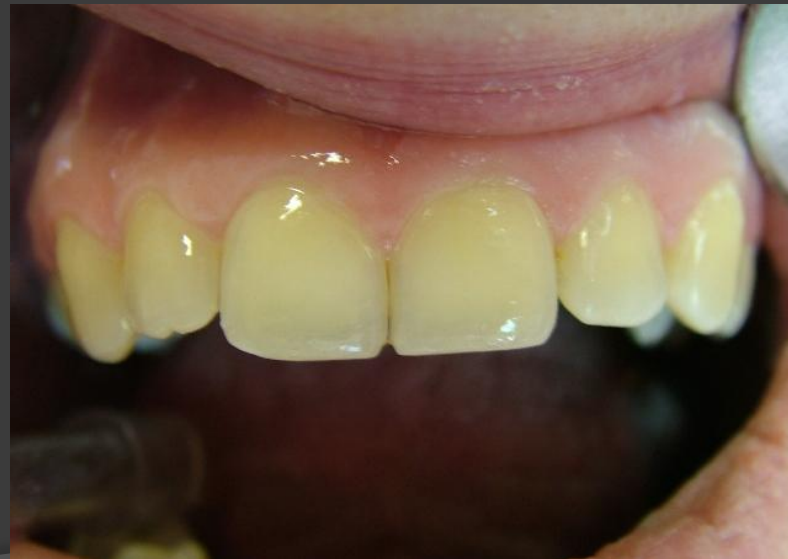

Белое кариозное пятно



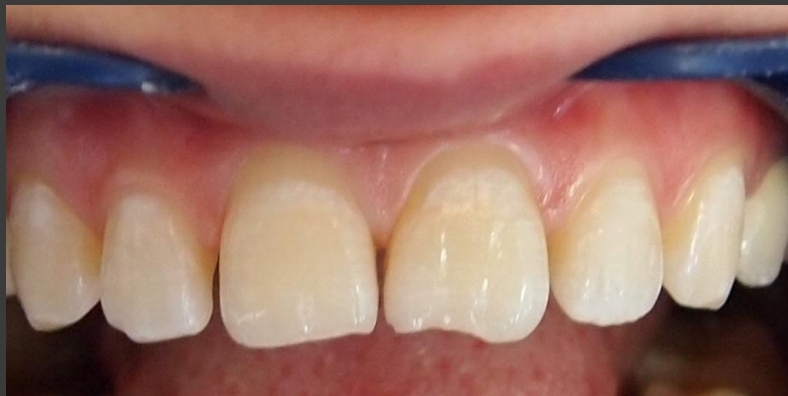

- ICON
- Реминерализация
- Препарирование и пломбирование



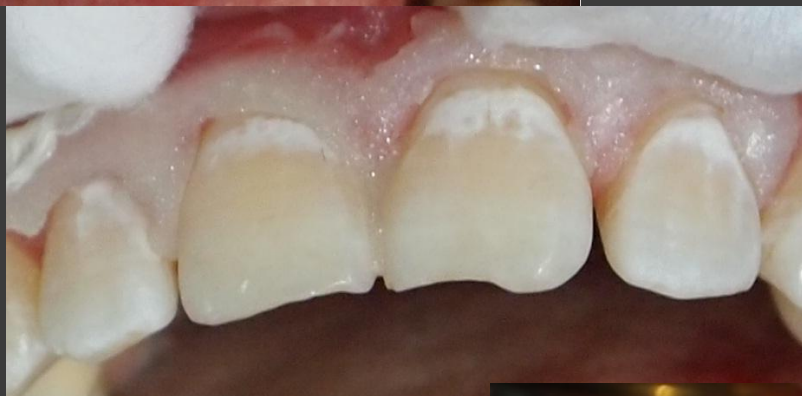

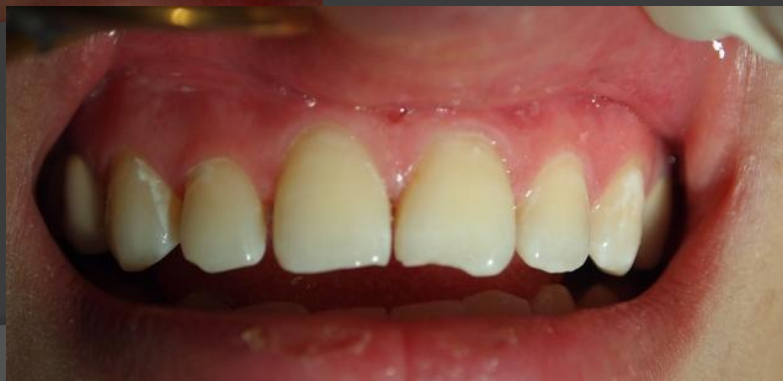

Флюороз и гипоплазия легкой степени



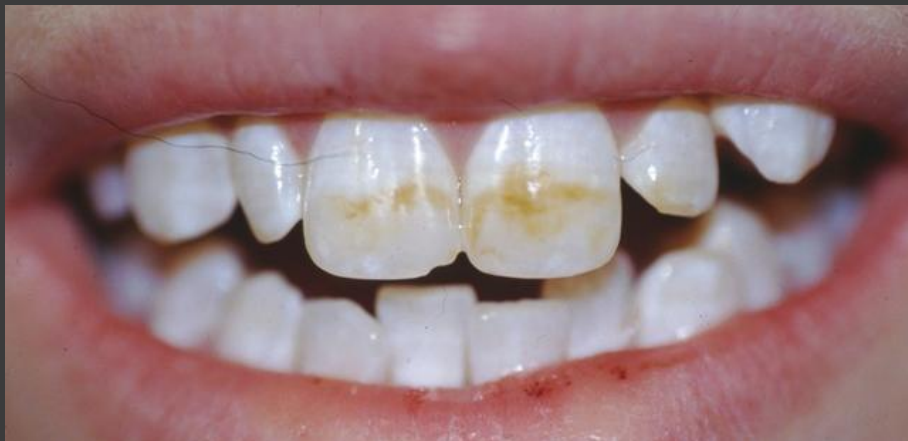

- ⦿ Отбеливание
- ⦿ Микроабразия
- ⦿ Прямые или
непрямые вениры



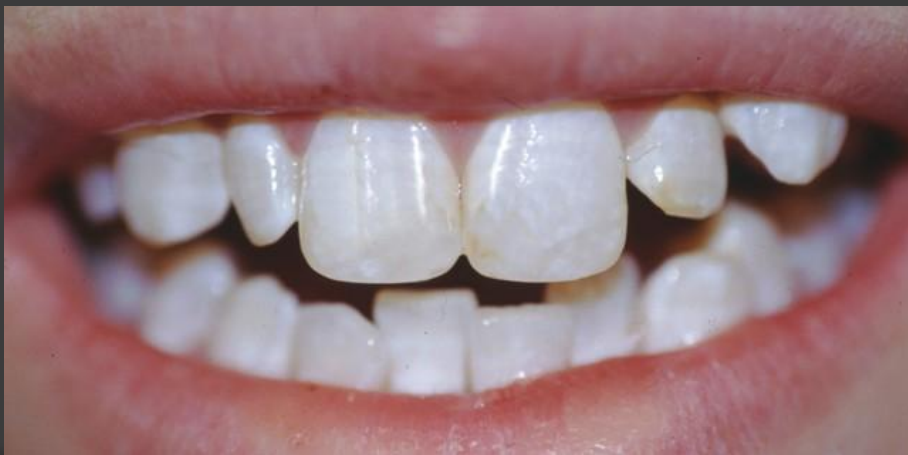

флюороз и гипоплазия средней степени тяжести



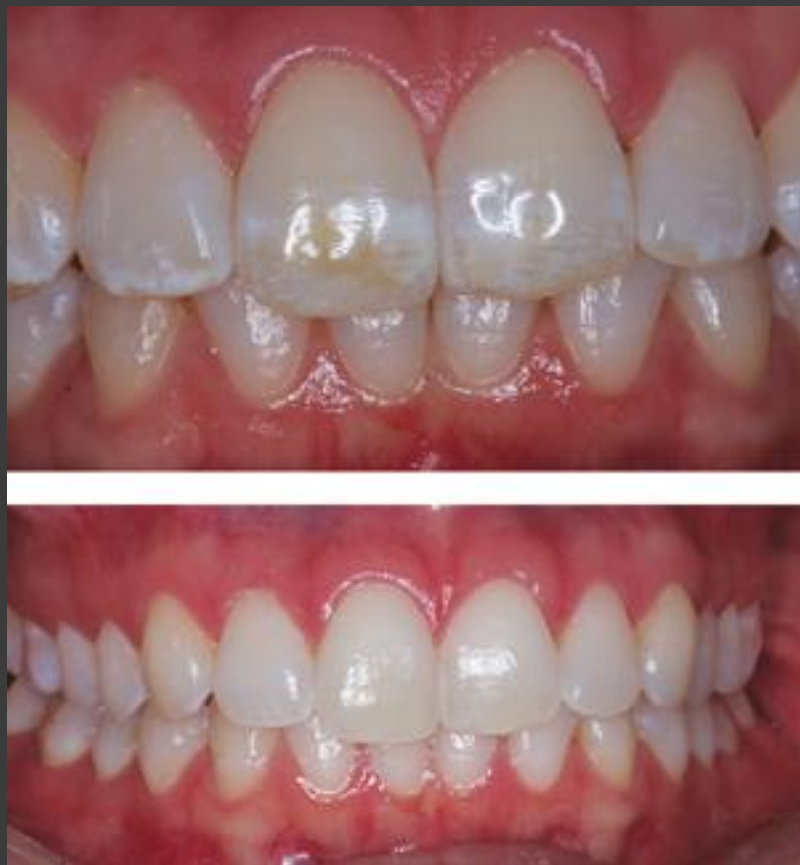

- ⦿ Микроабразия эмали (?)
- ⦿ Отбеливание (?)
- ⦿ Вениры



Интенсивное окрашивание, дефекты эмали

- ⦿ Микроабразия или сошлифовывание (?)
- ⦿ Вениры
- ⦿ Комбинация отбеливание + вениры
- ⦿ Искусственные коронки



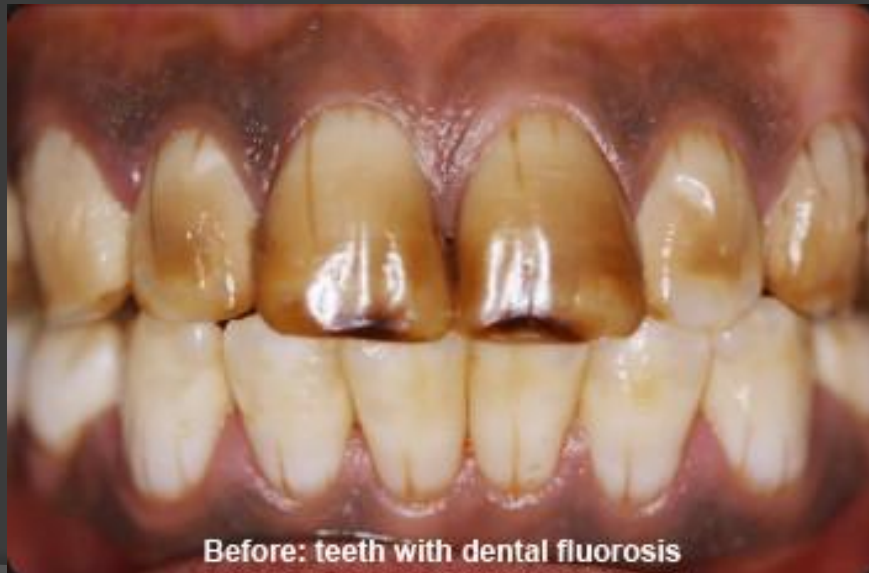

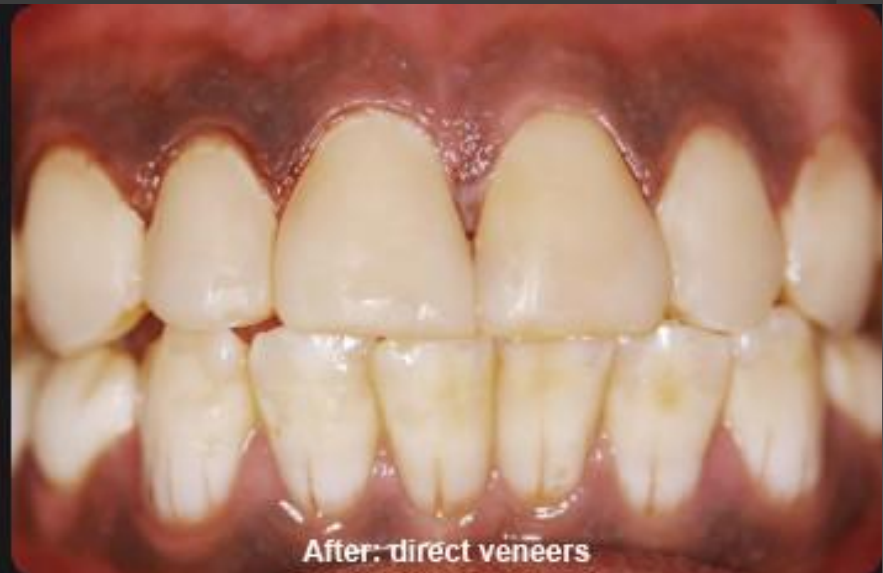

Деструктивная форма флюороза



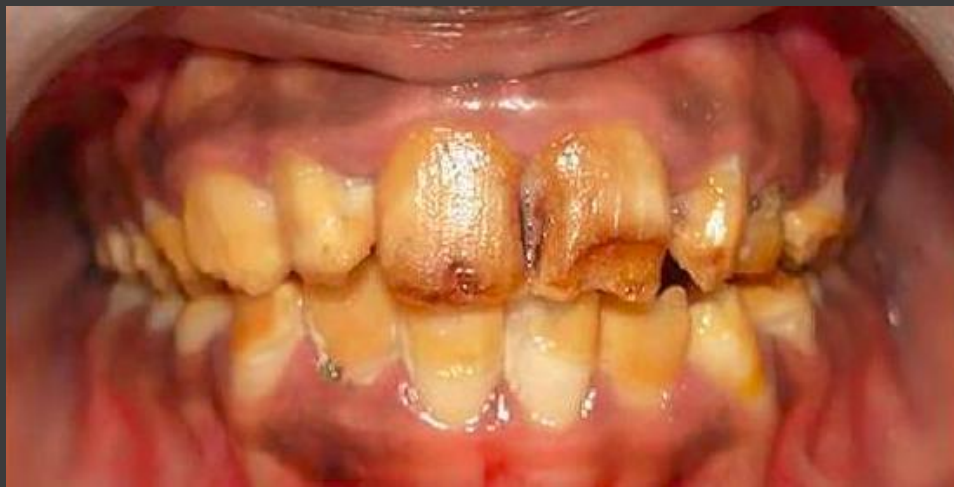

- Искусственные коронки



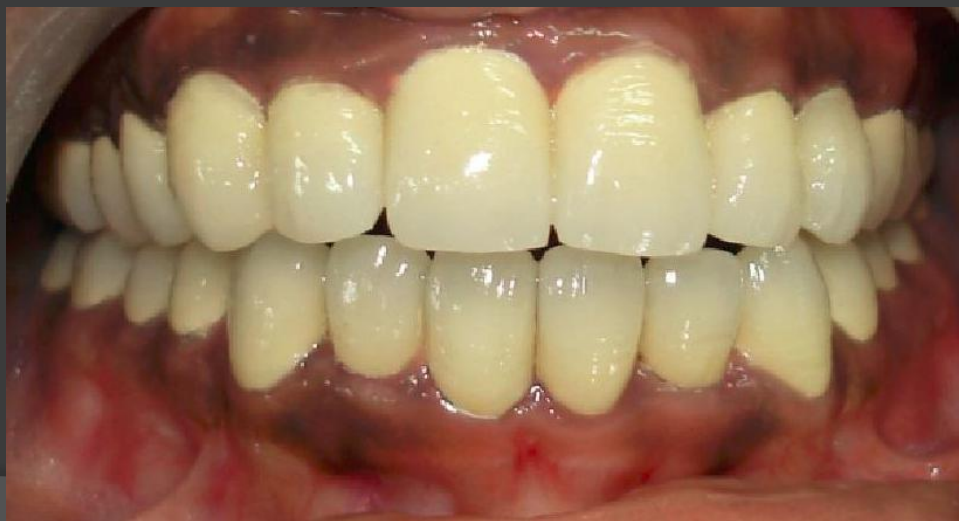

Дисколорит



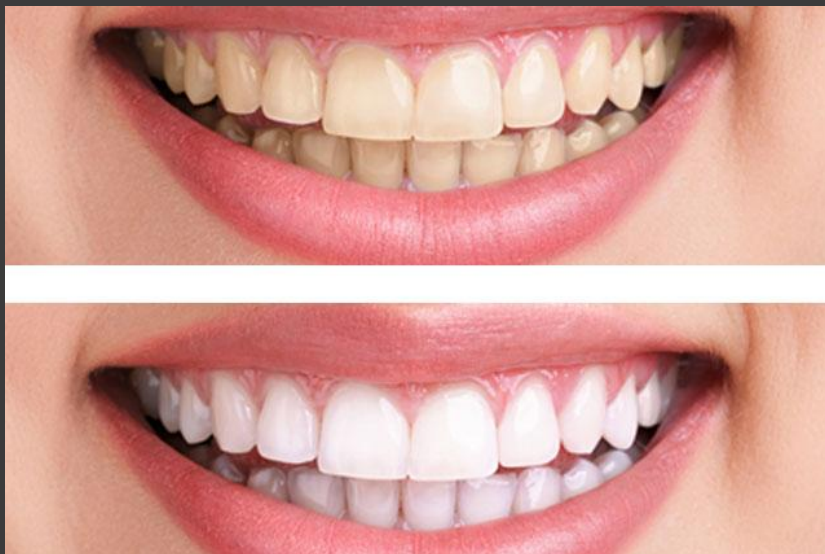

- Офисное отбеливание
- Домашнее отбеливание



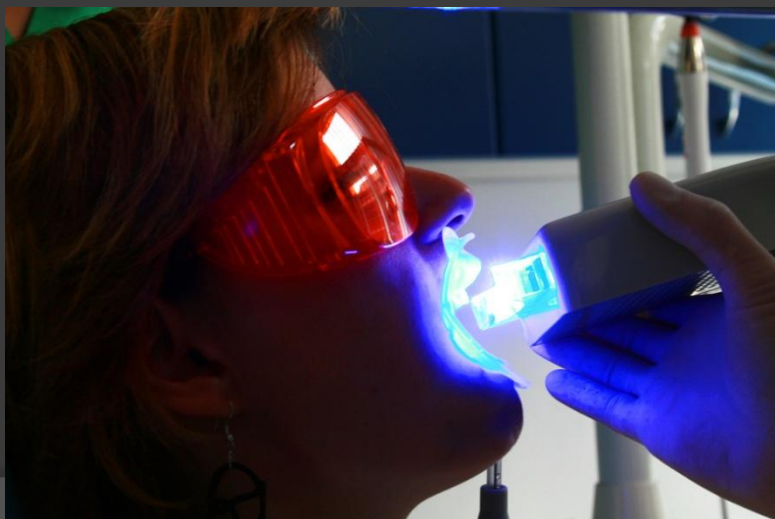

Осложнения после витального отбеливания



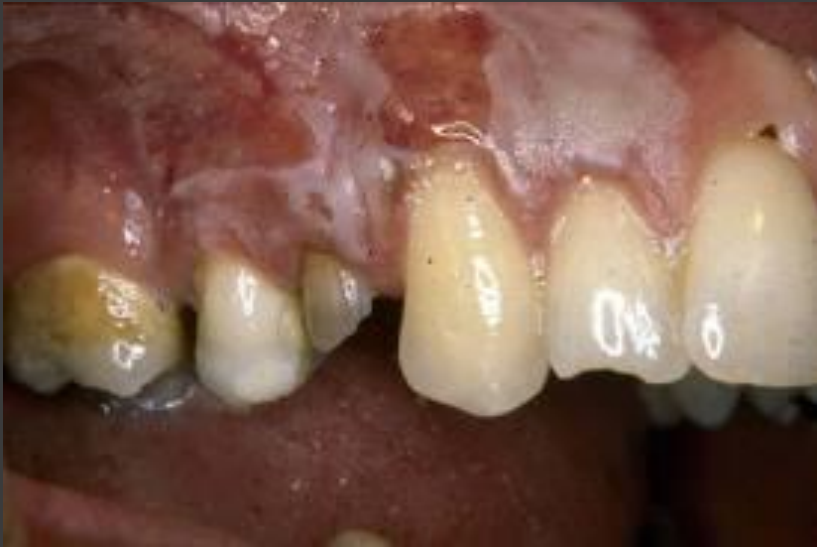

- Некроз пульпы
- Химический ожог десны
- Наружная резорбция корня
- Гиперэстезия

Bleachorexia



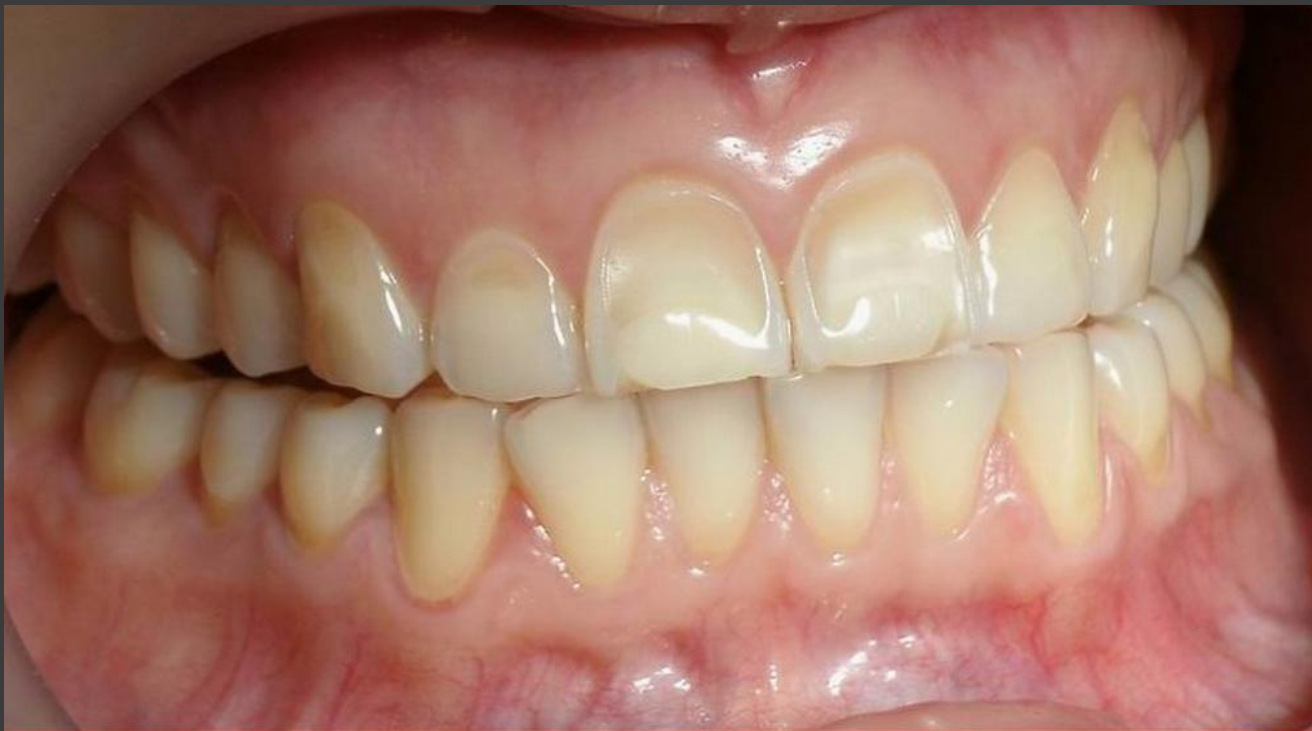

- Бесконтрольное использование абразивных паст, отбеливающих систем для домашнего использования и отбеливание зубов «народными средствами» может привести к печальным последствиям



Внутреннее окрашивание



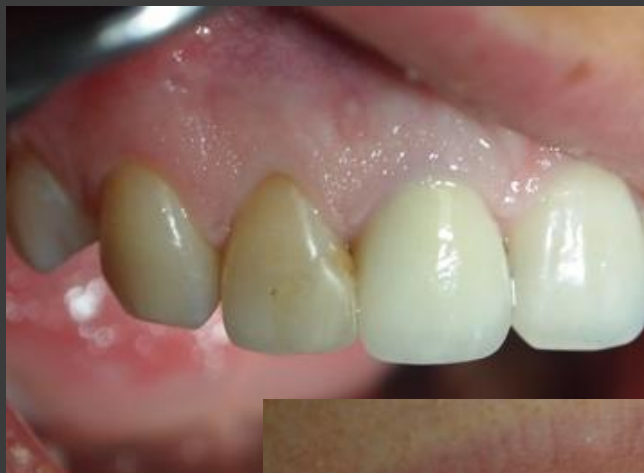

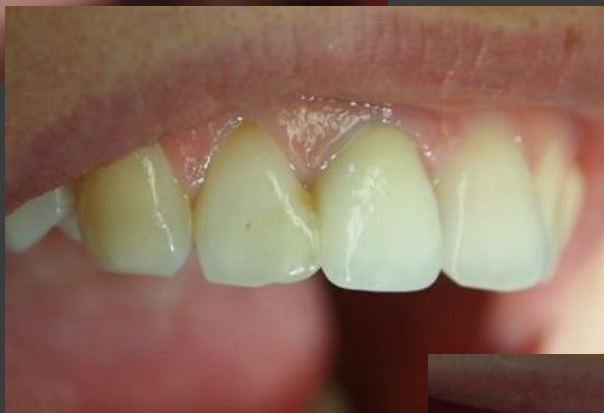

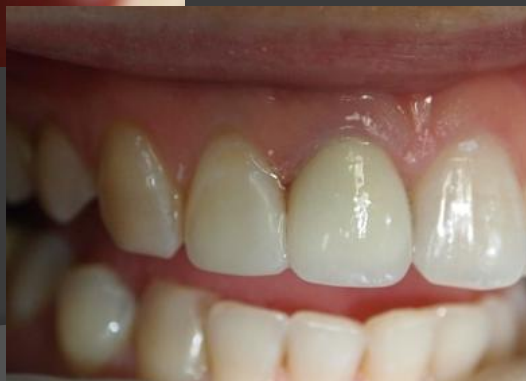

- Внутрикоронковое отбеливание
- Внутрикоронковое отбеливание + венир
- Искусственная коронка











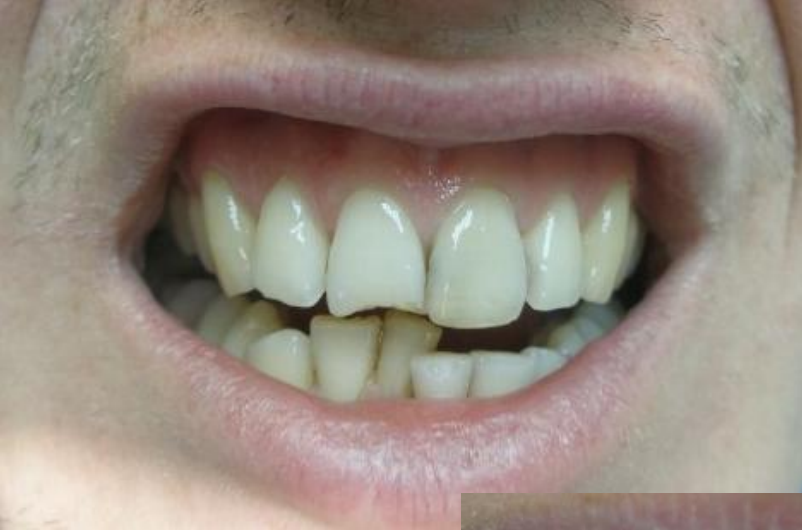

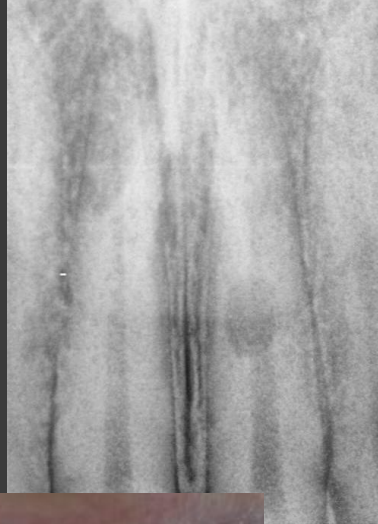

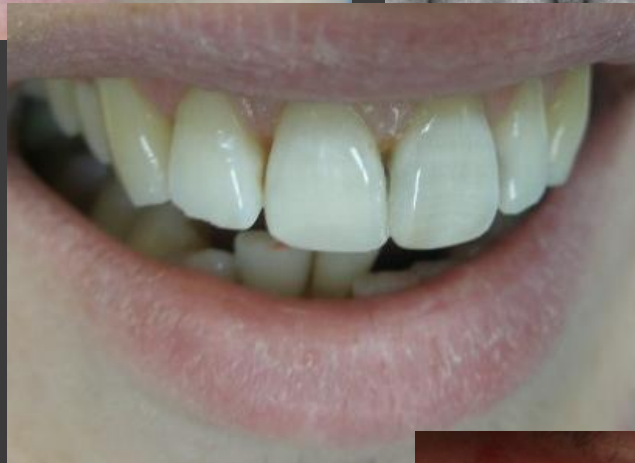

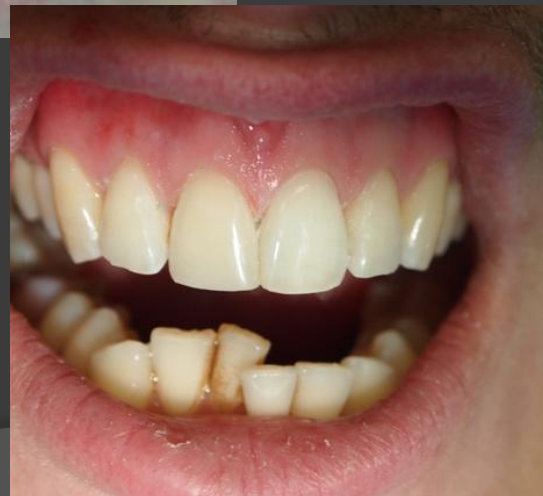

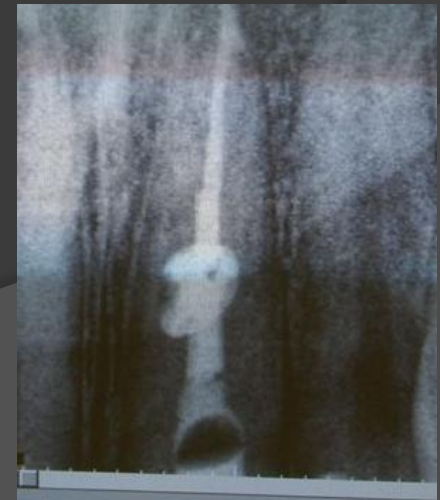

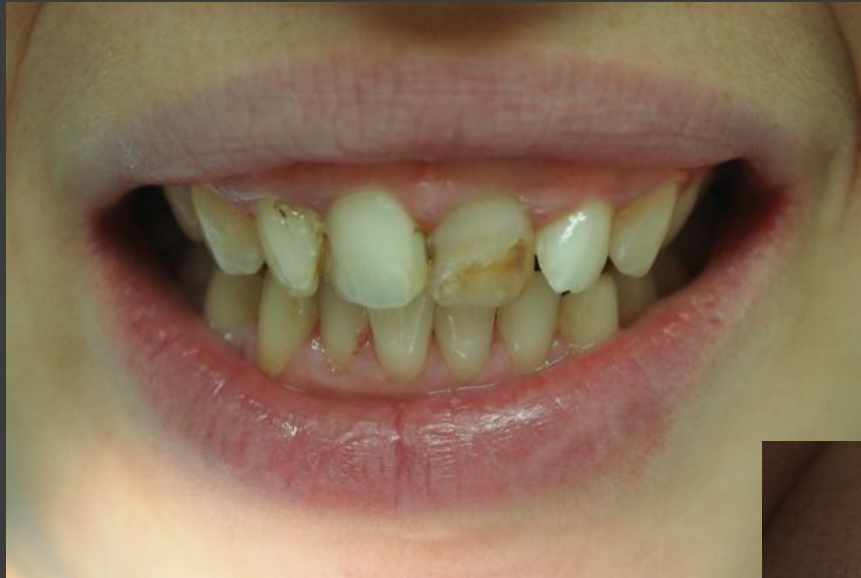

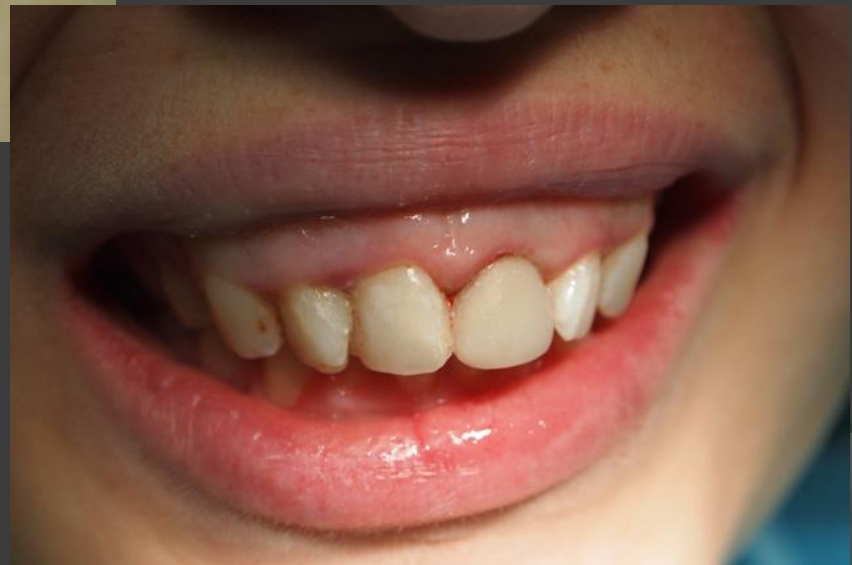

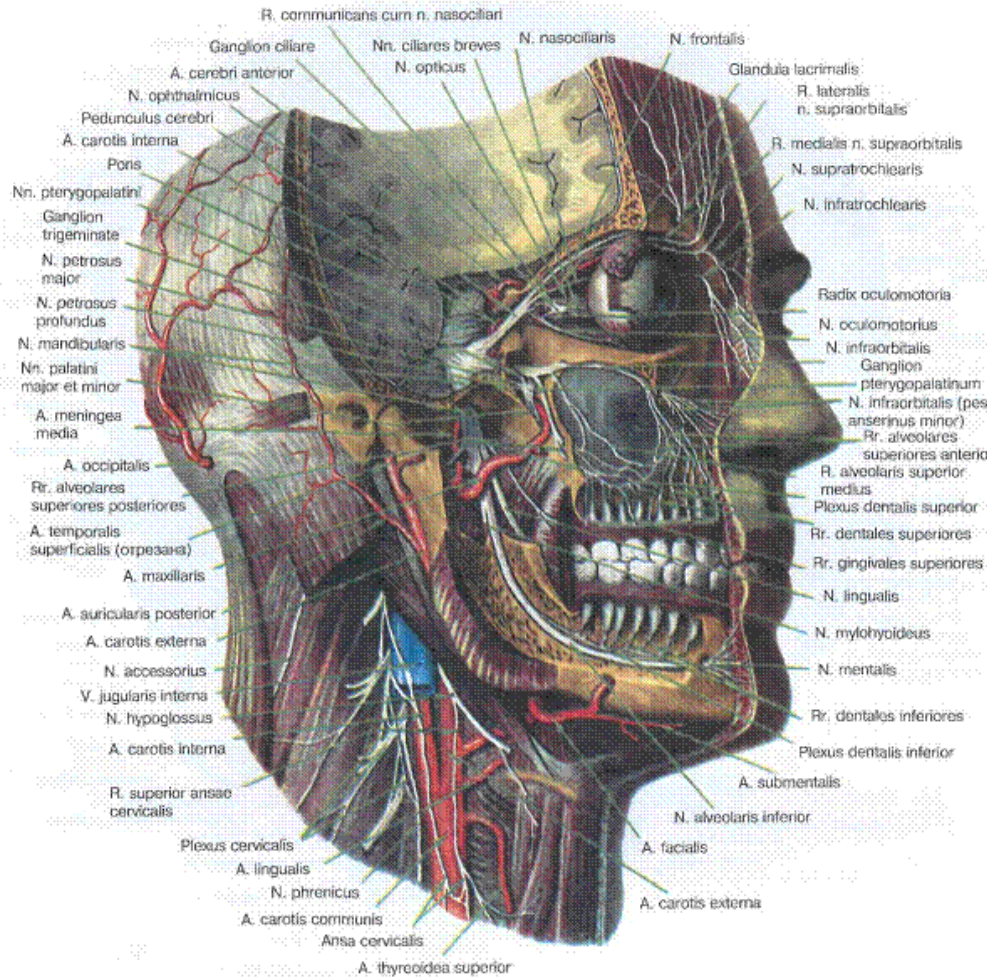

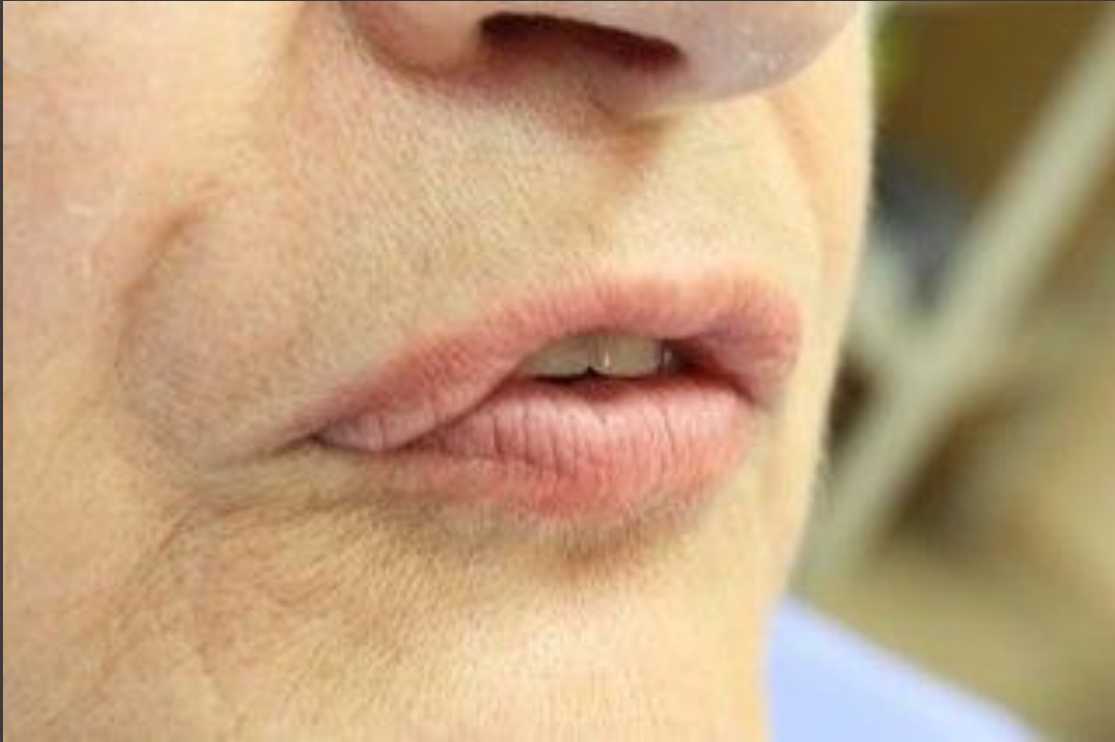

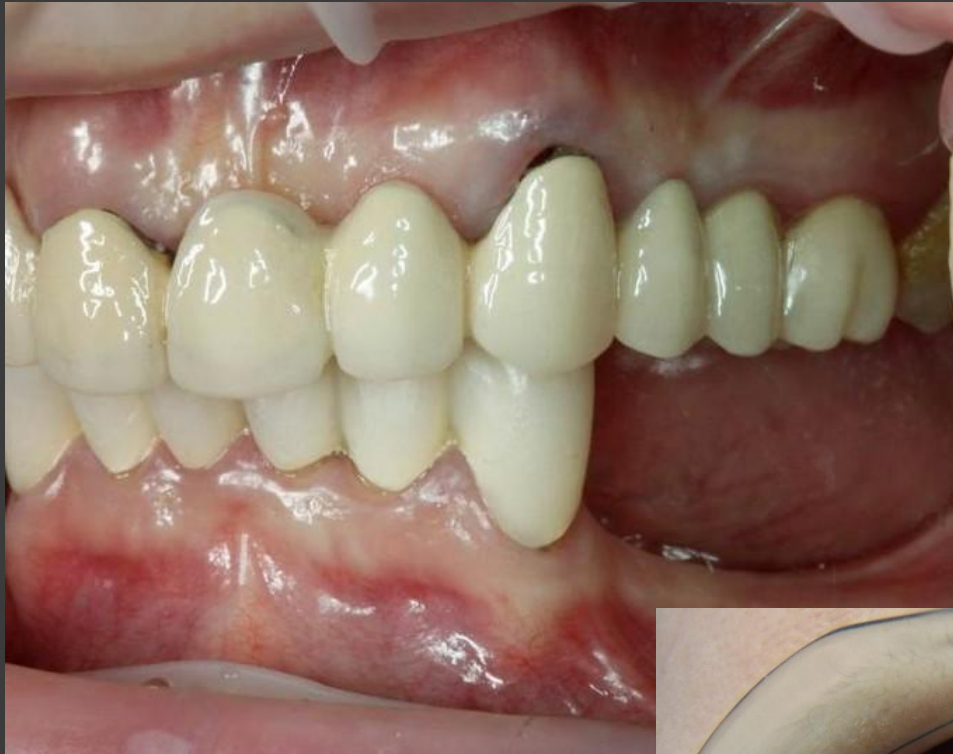

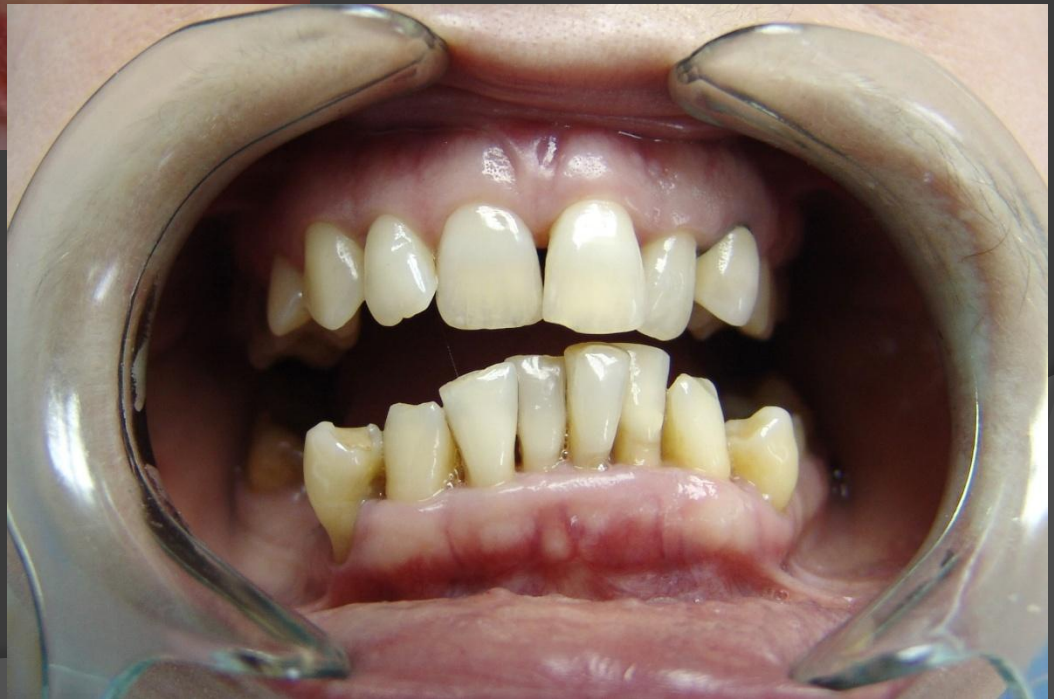

- ⦿ Восстановление эстетических параметров возможно только при условии восстановления функции зубочелюстной системы в целом

благодарю за внимание

